

AULA ABERTA E GRATUITA

NEURO URGÊNCIAS 360

Diagnóstico por Imagem na
Sala de Plantão

neurosky

CONHECIMENTO QUE
TRANSFORMA A PRÁTICA.



AULA ABERTA

Os 5 Achados que Mais Derrubam Laudo no Plantão de Neuro

Dr. Tomás Freddi

Neurorradiologista · EDiNR/ESNR · CBR · SBNR

Neurosky · HCor-SP · BLUME · IAMSPE



Reconhecer 5 achados frequentemente negligenciados no plantão e entender o papel da neuroimagem seu impacto clínico.

CASO 1

M, 84 anos · Afasia + hemiparesia D · 2,5 horas de evolução



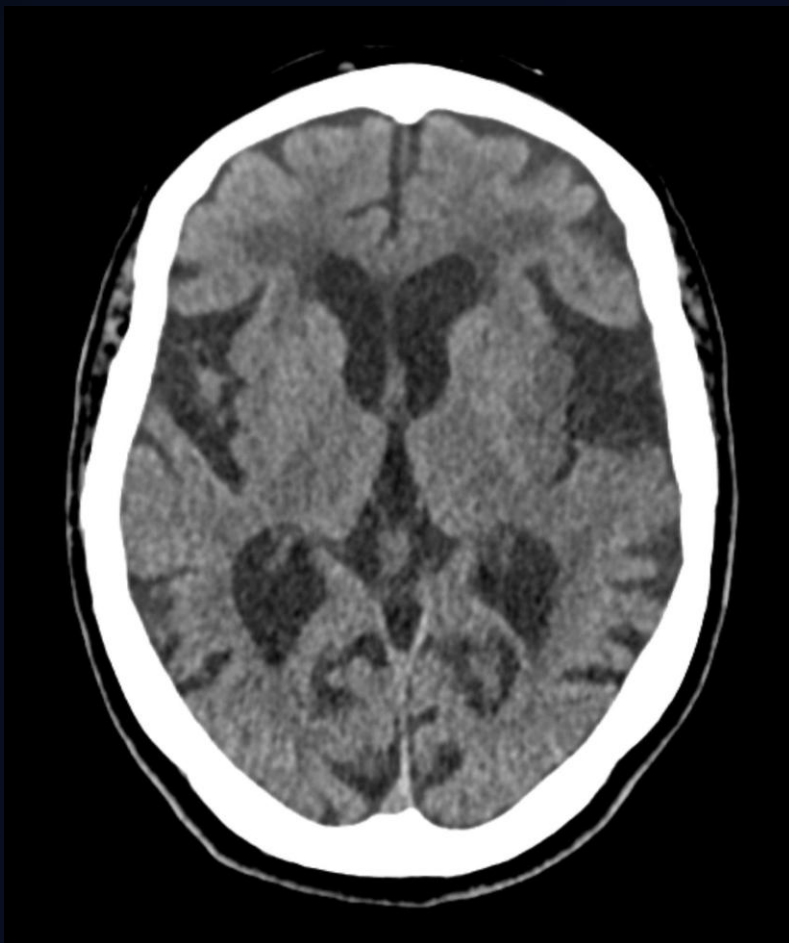

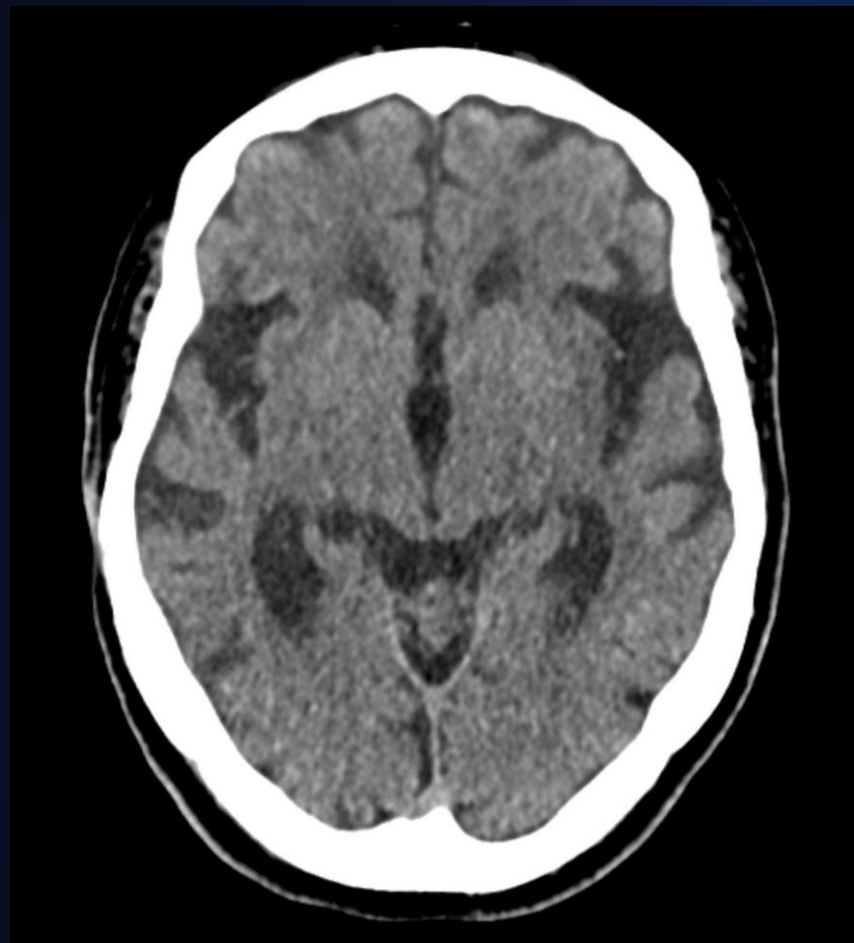

CASO 1

Faixa Insular — AVCi

M, 84 anos · Afasia + hemiparesia D · 2,5 horas de evolução



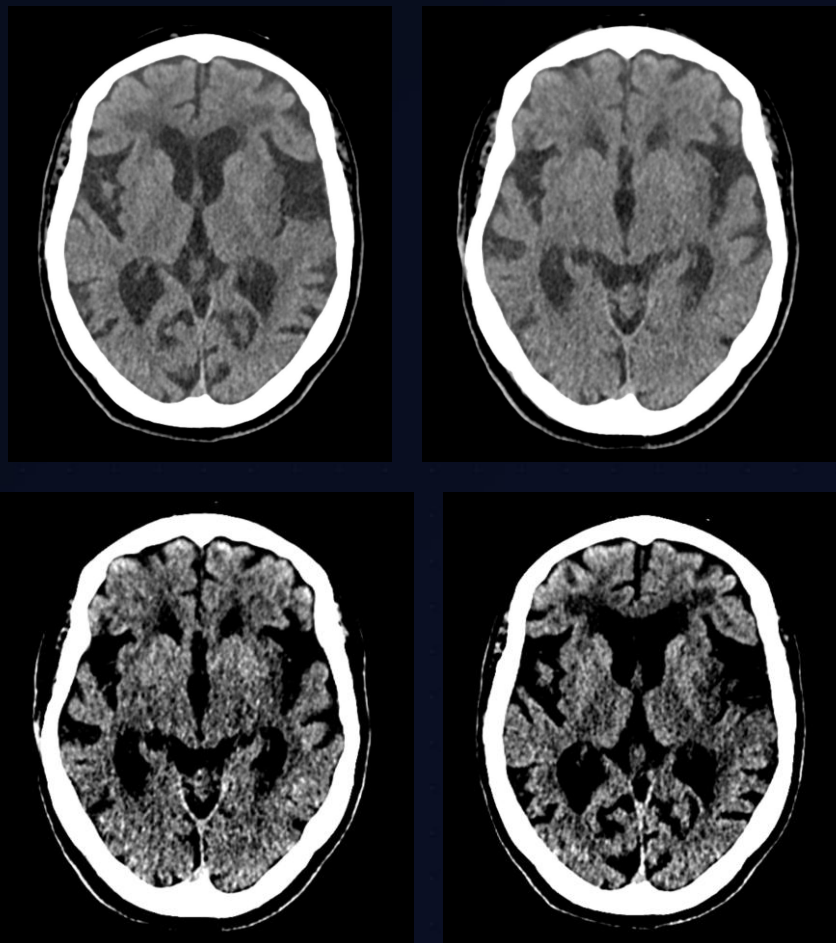

MENSAGEM-CHAVE

A TC pode mostrar isquemia
— mas só se você procurar.

Ajuste o janelamento e avalie
sistematicamente a faixa
insular.



CASO 2

F, 34 anos · Cefaleia + convulsão + rebaixamento do nível de consciência



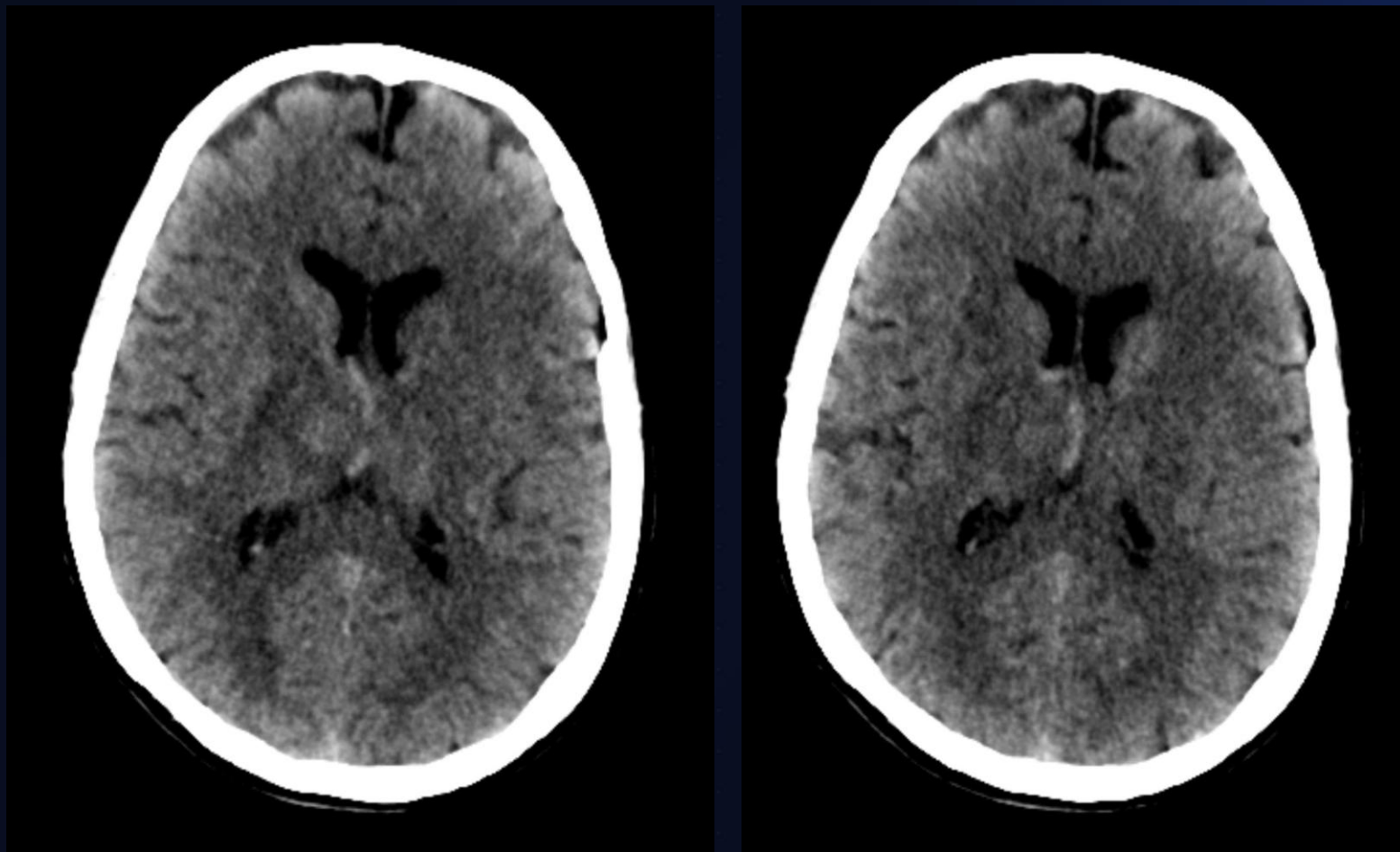

CASO 2

Sinal da Corda — TVC Profunda

F, 34 anos · Cefaleia + convulsão + rebaixamento do nível de consciência



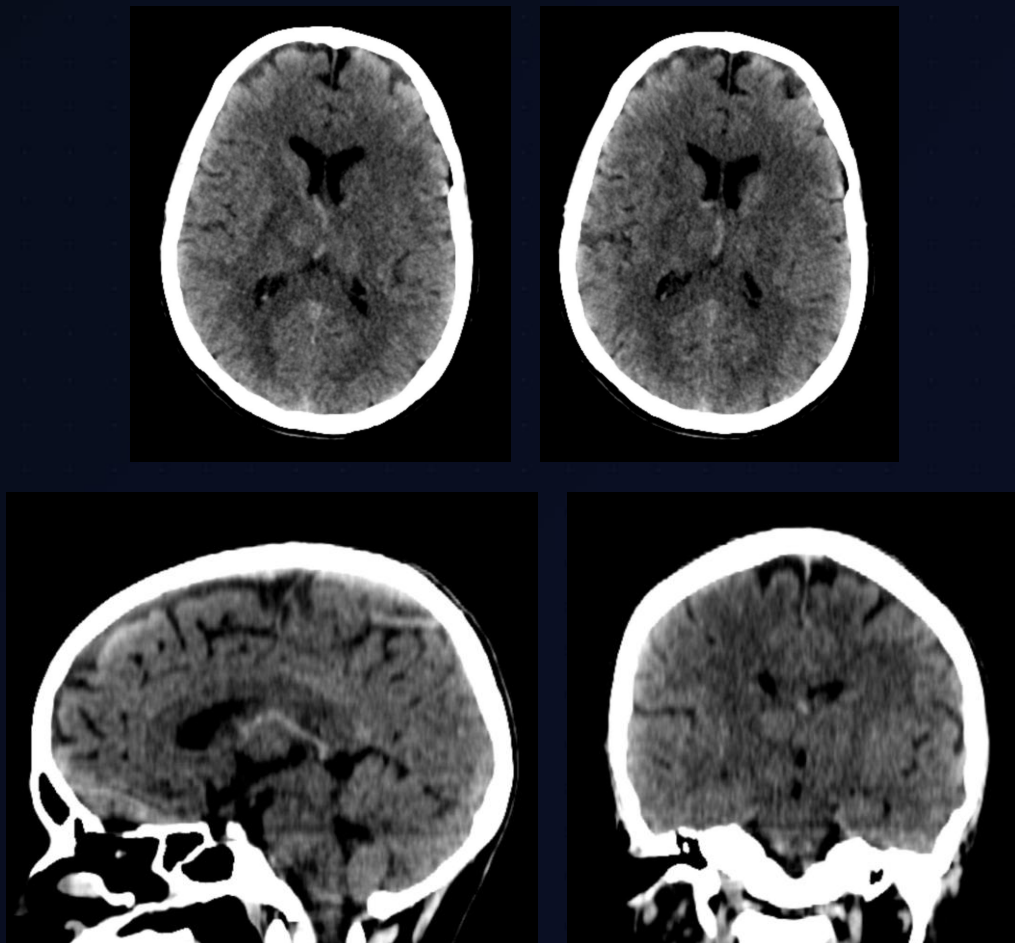

MENSAGEM-CHAVE

Veia reta ou seio reto
hiperdenso na TC sem
contraste = TVC até prova em
contrário.

Não espere o delta vazio.



CASO 3

M, 34 anos · Dor cervical esquerda aguda



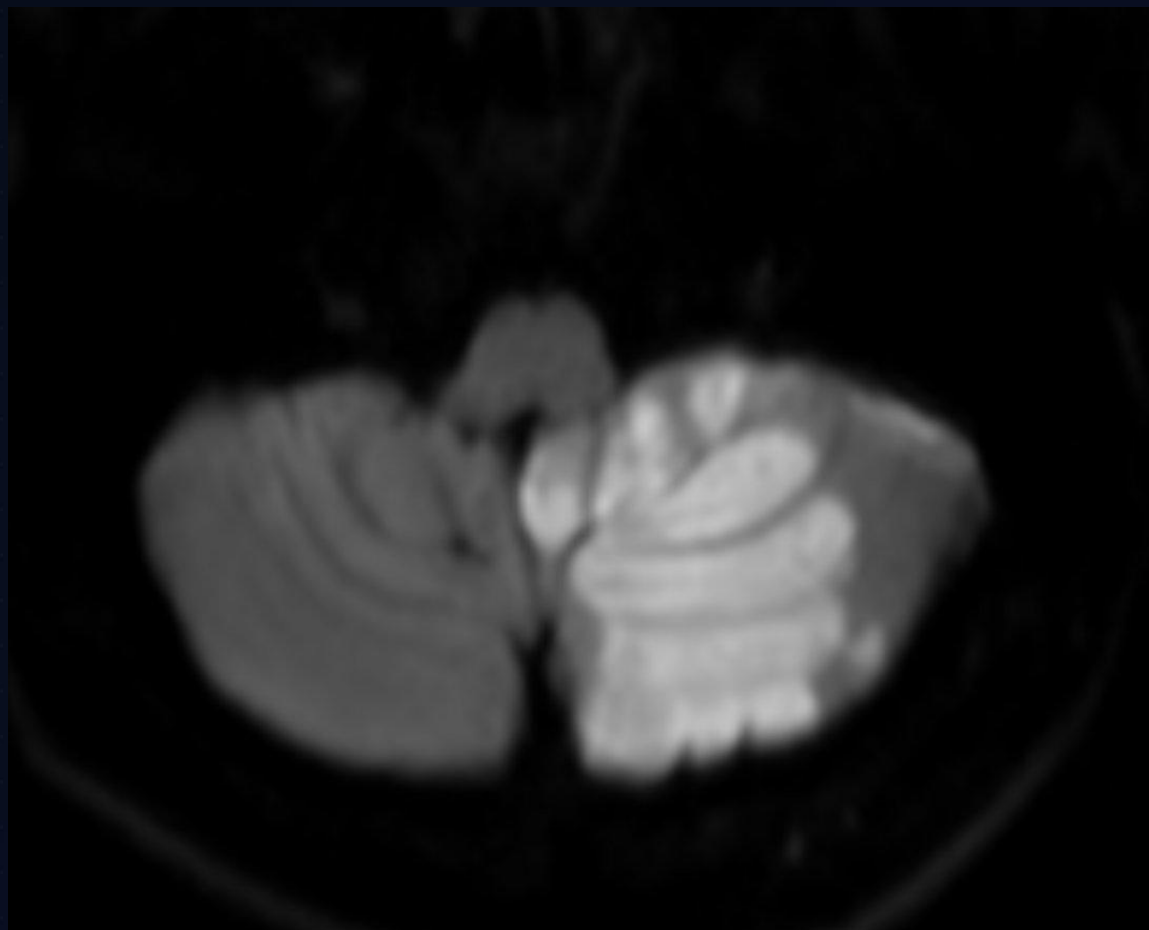

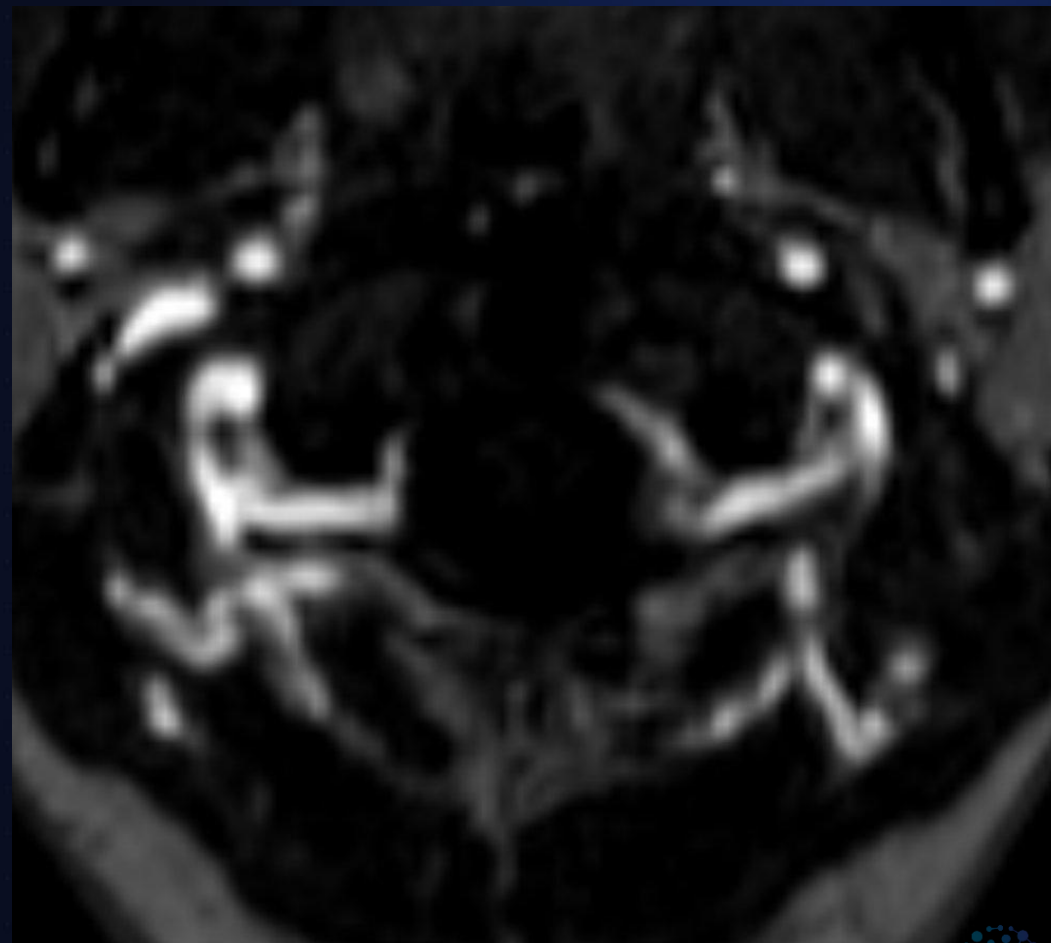

Dissecção Arterial Cervical

M, 34 anos · Dor cervical esquerda aguda



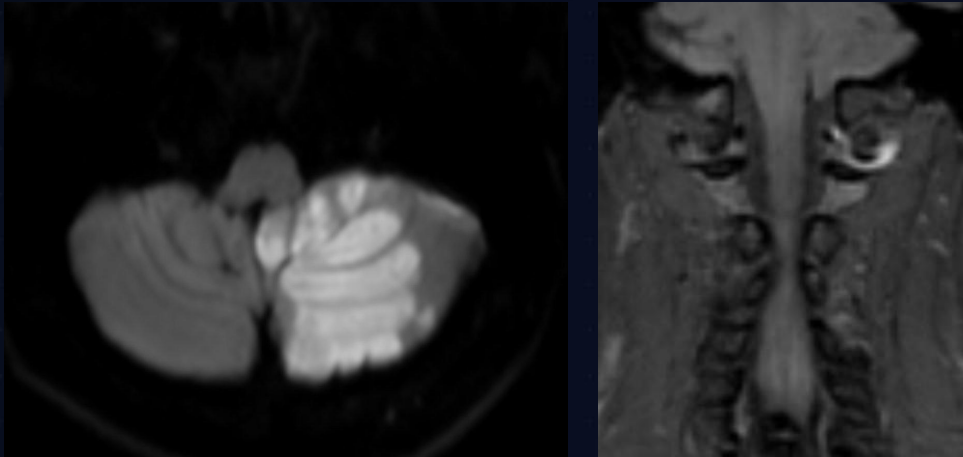

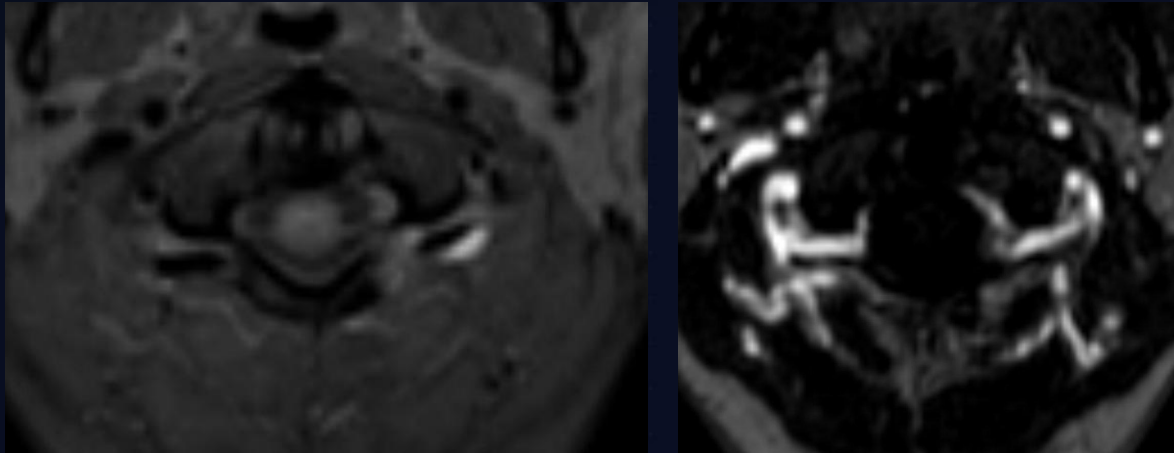

MENSAGEM-CHAVE

Jovem + dor cervical súbita =
pedir RM cervical com
supressão de gordura.

O hematoma intramural não
aparece na TC.



CASO 4

M, 55 anos · Cefaleia progressiva



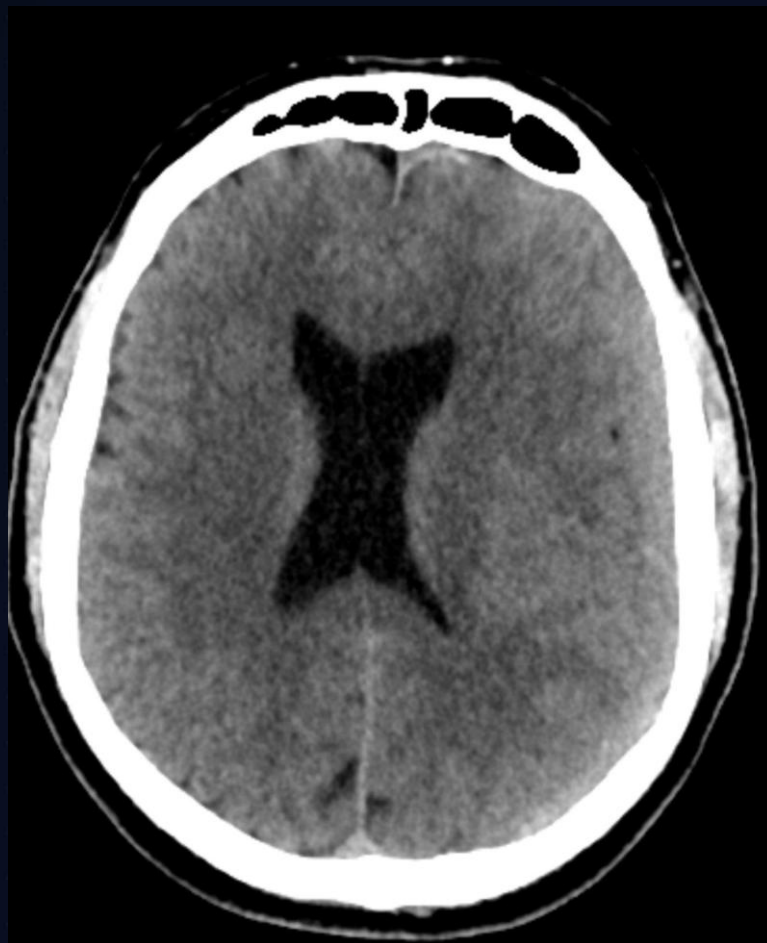

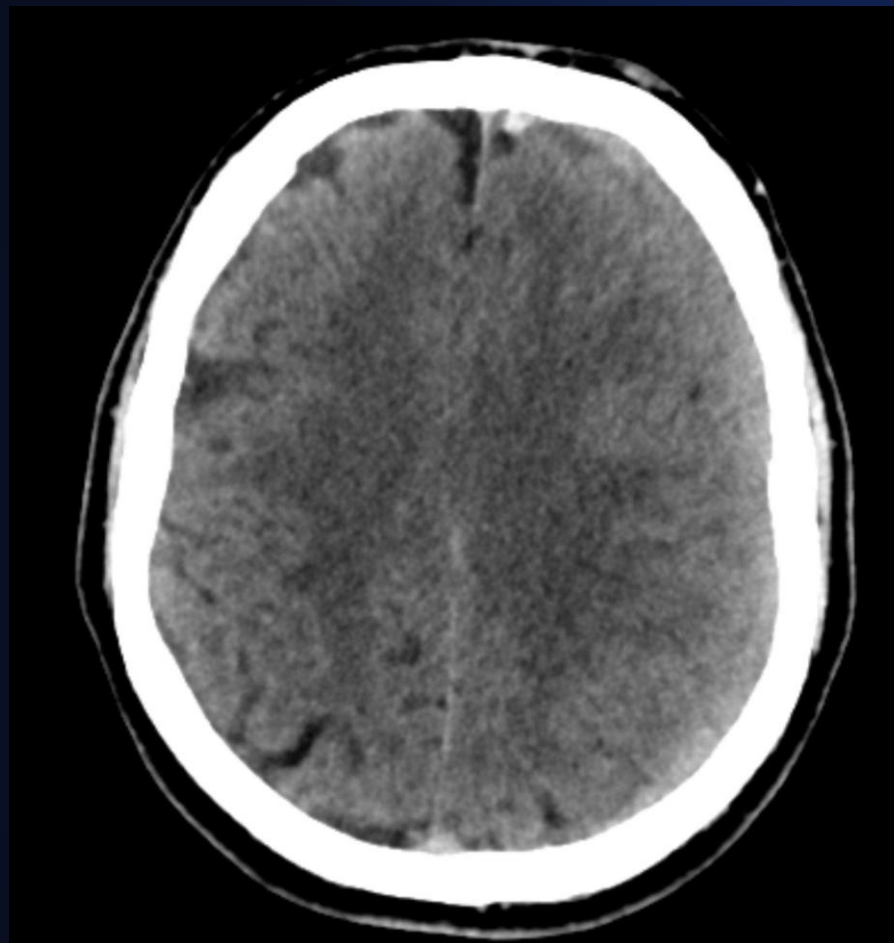

CASO 4

Hematoma Subdural Subagudo Isodenso

M, 55 anos · Cefaleia progressiva



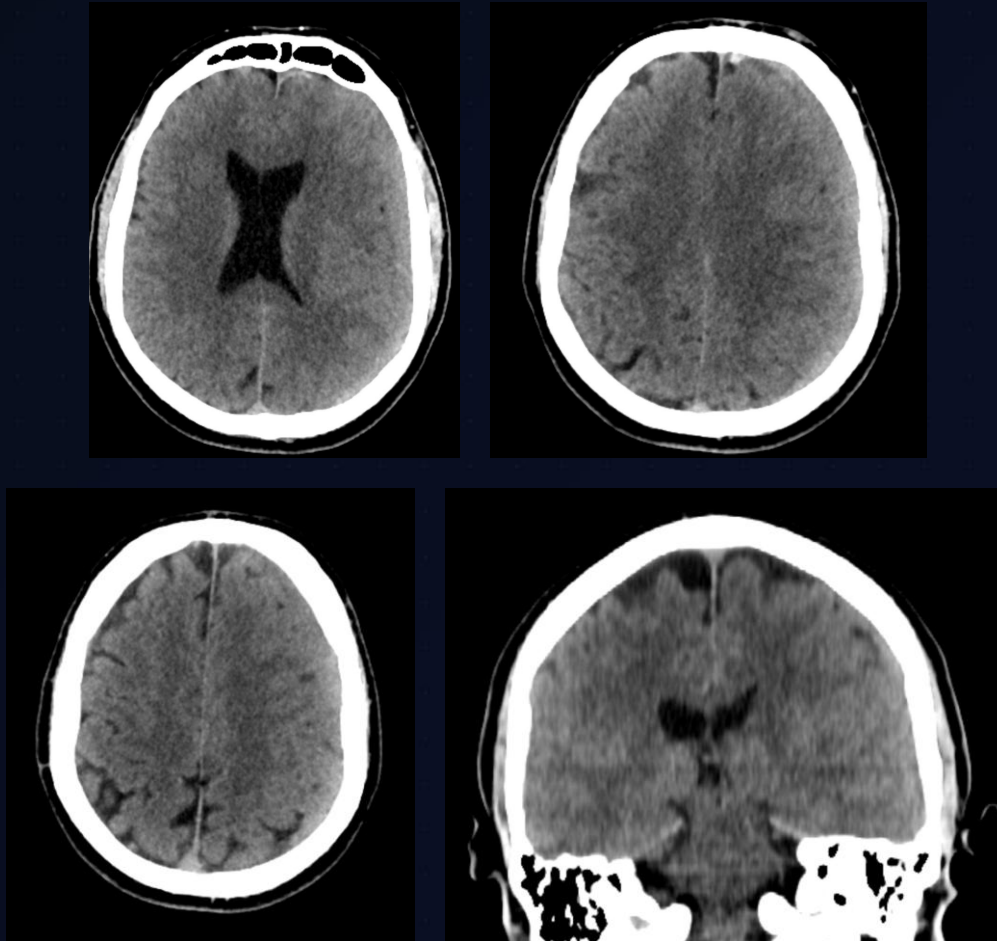

MENSAGEM-CHAVE

Isodenso $\neq$ normal.

Compare com o parênquima e avalie o apagamento dos sulcos e desvio da linha média.



CASO 5

M, 53 anos · Cefaleia persistente pós-trauma



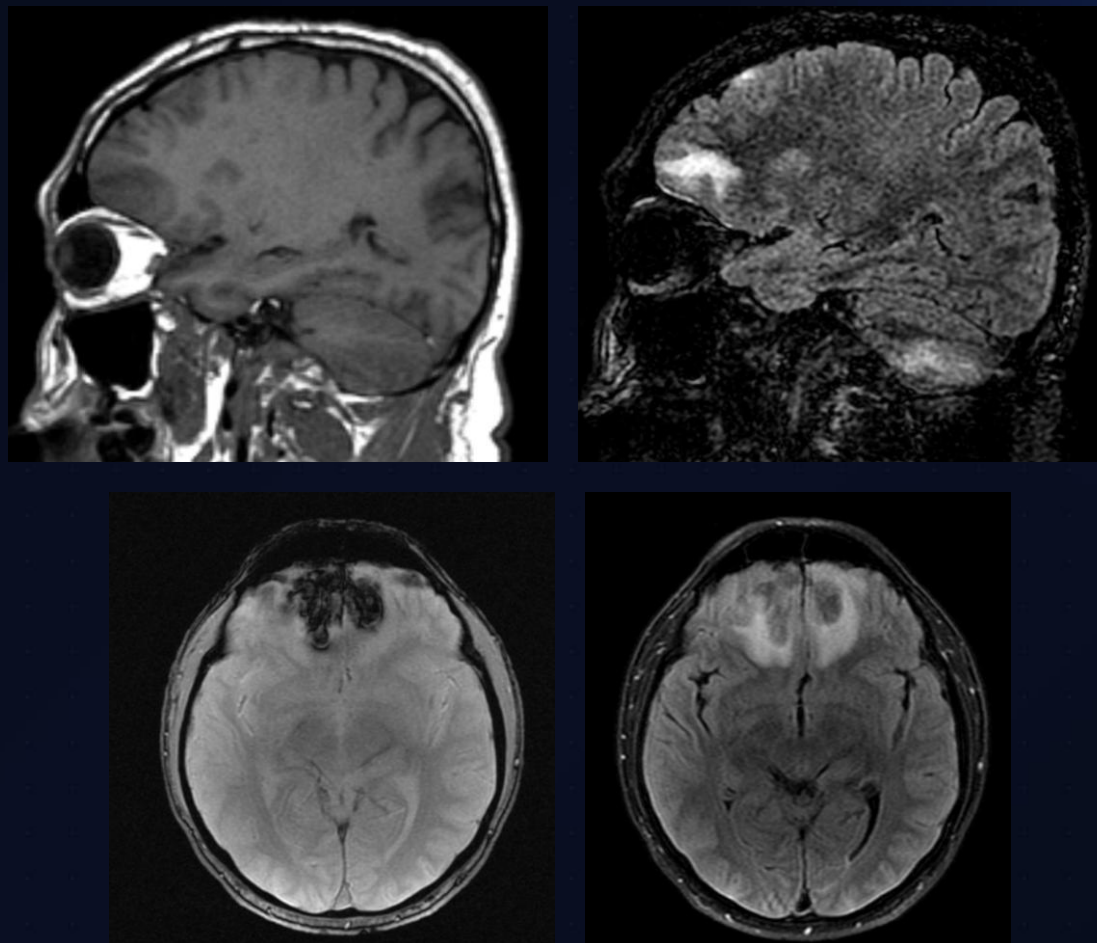

TCE — Contusão + Trombose de Seio Venoso

M, 53 anos · Cefaleia persistente pós-trauma



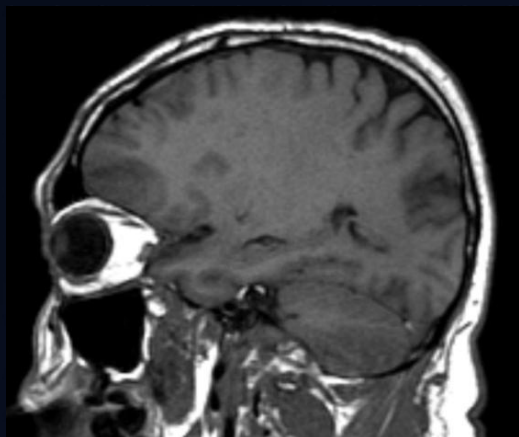

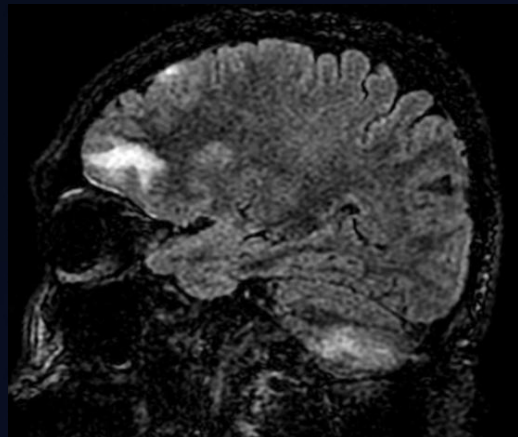

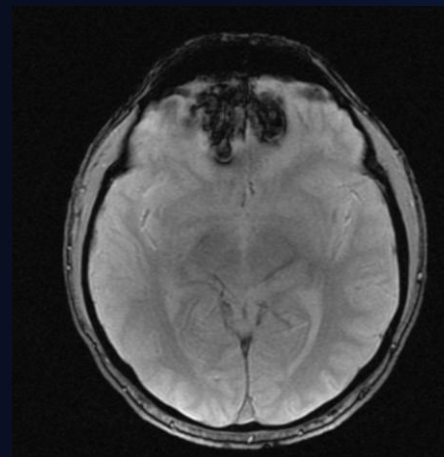

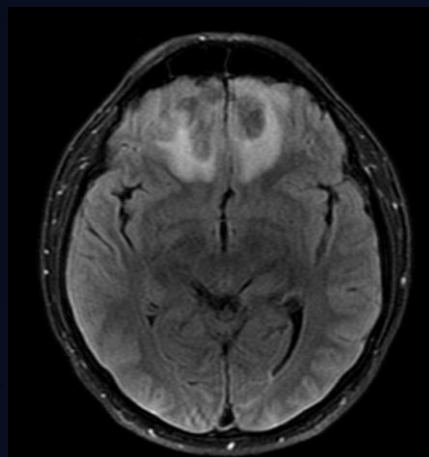

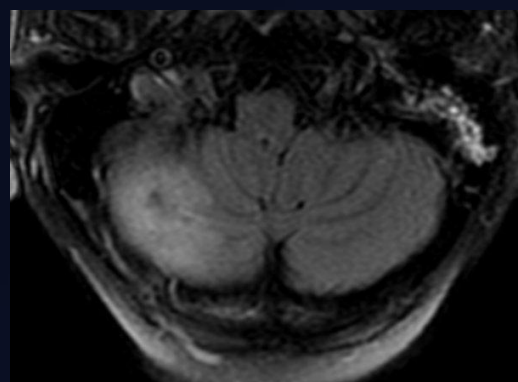

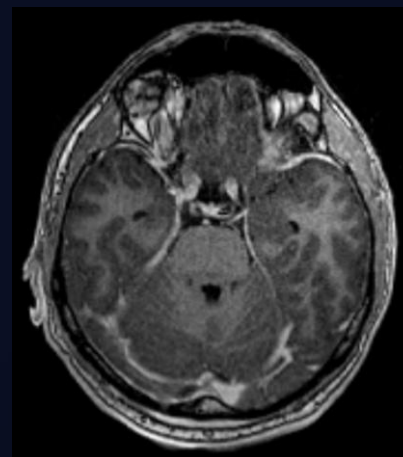

MENSAGEM-CHAVE

No TCE, não pare na fratura.

Busque ativamente complicações vasculares: contusões, LAT e trombose de seios venosos.

CASO PLUS

M, 36 anos · Tentativa de enforcamento · PCR revertida · TC inicial sem lesões agudas



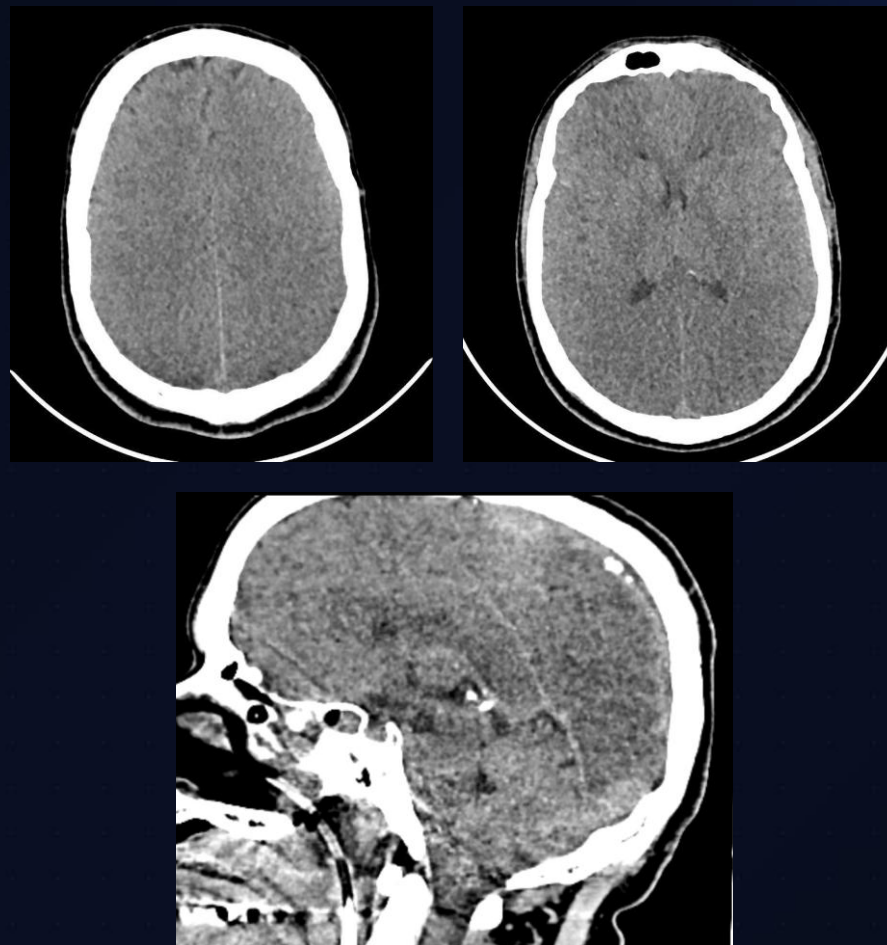

Lesão Anóxica Difusa — Enforcamento

M, 36 anos · Tentativa de enforcamento · PCR revertida · TC inicial sem lesões agudas



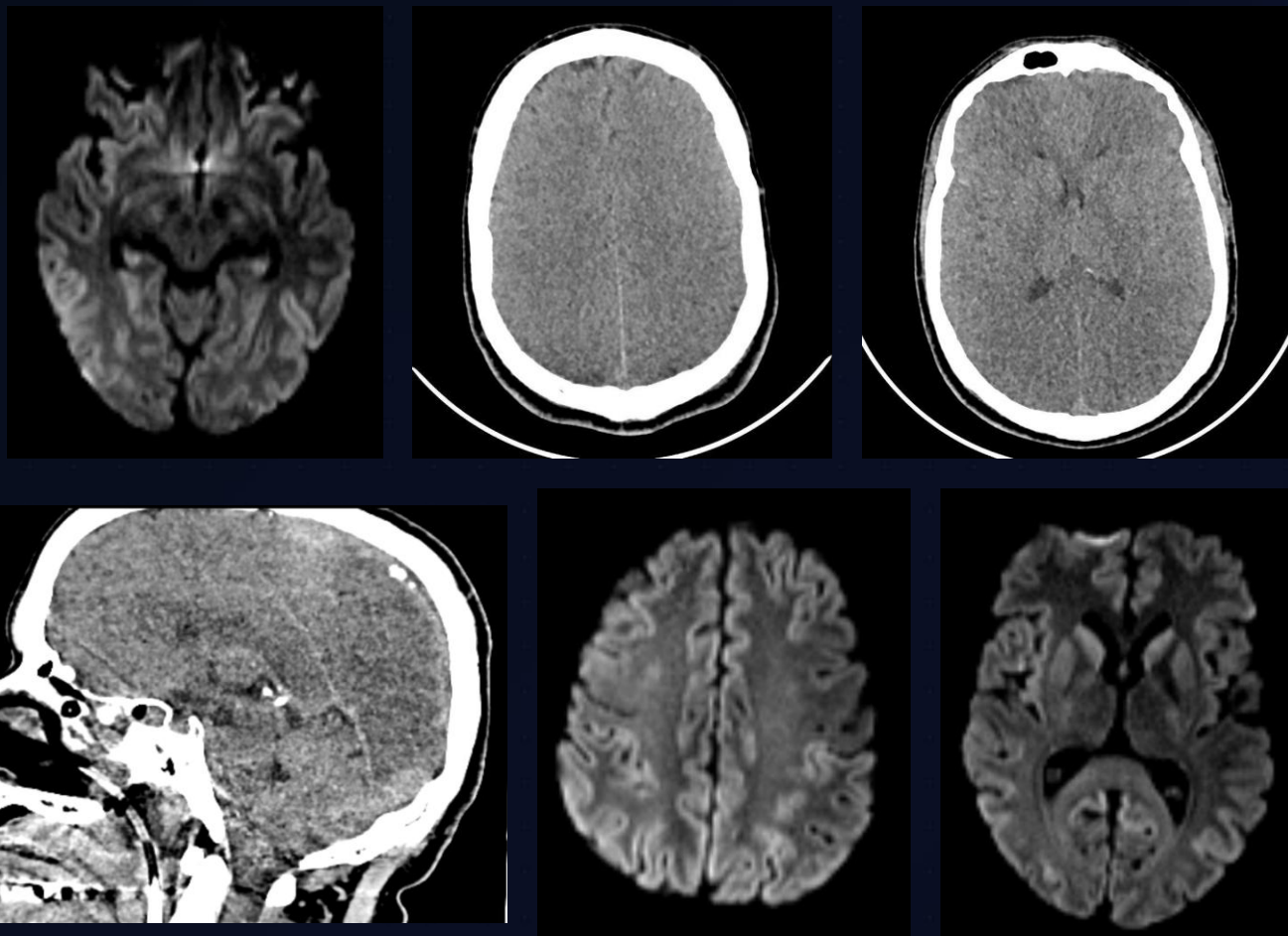

MENSAGEM-CHAVE

A TC pode parecer "normal" — mas o edema difuso e a perda sutil da diferenciação branca/cinzenta já estavam lá.

A RM com DWI confirma: restrição difusa no córtex e núcleos cinzentos = lesão anóxica estabelecida.

DIAGNÓSTICOS DOS CASOS

- Caso 1 — Faixa Insular: AVC isquêmico
- Caso 2 — Sinal da Corda: Trombose Venosa Cerebral profunda
- Caso 3 — Dissecção Arterial Cervical
- Caso 4 — Hematoma Subdural Subagudo Isodenso
- Caso 5 — TCE: Contusão + Trombose de Seio Venoso
- Caso Plus — Lesão Anóxica Difusa (Enforcamento)



CURSO

CASOS COMENTADOS

10 AULAS GRAVADAS

AValiação DE 21 QUESTÕES

Neuro Urgências 360 — 2026

Diagnóstico por Imagem na Sala de Plantão

10 aulas 4h 31min



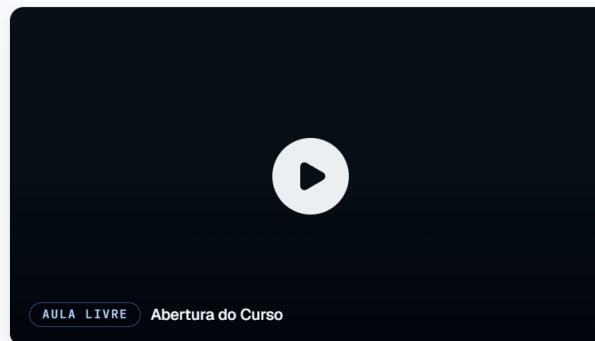

CURRÍCULO

5 blocos · 10 aulas

FORMATO

100% gravado

ACESSO

365 dias

CERTIFICADO

Digital

SOBRE

RESULTADOS

PROGRAMA

INCLUI

PARA QUEM

REQUISITOS

PRÁTICA

PERGUNTAS

Sobre o curso

Curso oficial de neurorradiologia de urgência: do AVC isquêmico agudo às hemorragias intracranianas não-traumáticas, trauma cranioencefálico, urgências neurovasculares não-AVC (trombose venosa, PRES, vasoconstricção, dissecção) e emergências em neuropediatria. Foco na decisão rápida e segura diante do exame de imagem na sala de plantão, com aulas e casos comentados. Ao final, uma avaliação de 21 questões libera o certificado.

SEU PROGRESSO

0 de 10 aulas

0%

Continuar de onde parou →

Próxima · Abertura do Curso



APONTE A CÂMERA



A escada, com *data*.

Quem entra antes paga menos, e continua tendo pago menos. Ela não volta.

26 a 31/ago	SUPER EARLY BIRD 10x de R\$ 29,90	R\$ 299 57% off
01 a 07/set	EARLY BIRD 10x de R\$ 39,90	R\$ 399 43% off
08 a 14/set	BIRD 10x de R\$ 49,90	R\$ 499 29% off
A partir de 15/set	PREÇO PERMANENTE 10x de R\$ 69,90	R\$ 699 sem desconto



APONTE A CÂMERA



Neurosky

Sua plataforma de ensino em Neurorradiologia

neurosky.med.br

