Pedúnculos Cerebelares Médios Hiperintensos

Degeneração Walleriana dos tratos pontocerebelares



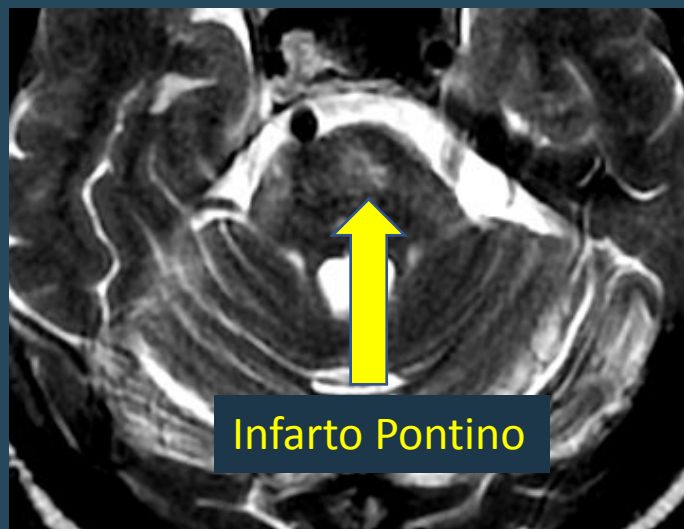

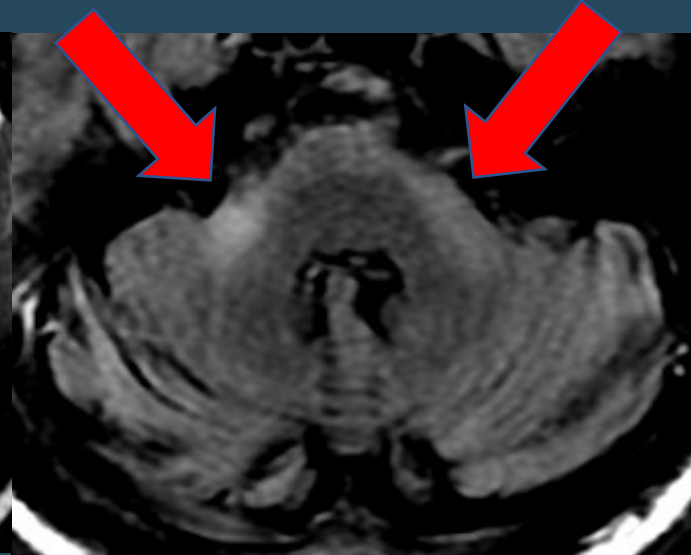

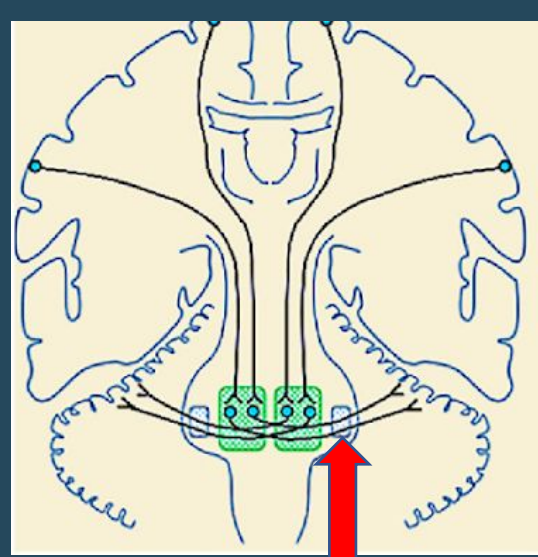

- ✓ Causa pouco comum de hipersinal dos PCM
- ✓ Resulta da degeneração Walleriana dos tratos pontocerebelares após infartos pontinos
- ✓ Estágios:
 1. Sem alteração de sinal (primeiras semanas)
 2. Hipersinal em T2 e difusão (até 4 meses)
 3. Hipersinal em T2, difusão negativa

A lesão isquêmica (retângulo verde) compromete os núcleos pontinos de um dos lados da ponte, com consequente degeneração do trato pontocerebelar que se direciona contralateralmente, mas compromete também fibras pontocerebelares originadas nos núcleos pontinos contralaterais (vide esquema acima).

J Neurol Sci 2018 May 15;388:182-185



NEUROsky

EDUCAÇÃO CONTINUADA ESPECIALIZADA

NEURORRADIOLOGIA



[neurosky.med](https://www.instagram.com/neurosky.med)

#Siga #Curta #Participe #Capacite #Compartilhe