Você sabe diferenciar os padrões de calcificações de TORCHZ?



NEUROquiz



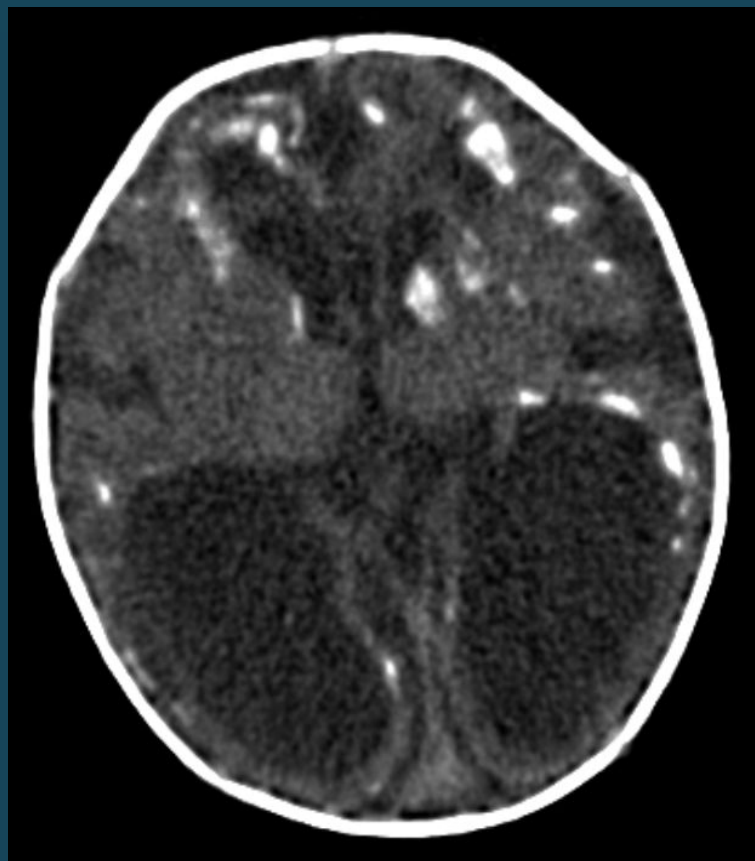

Paciente 1

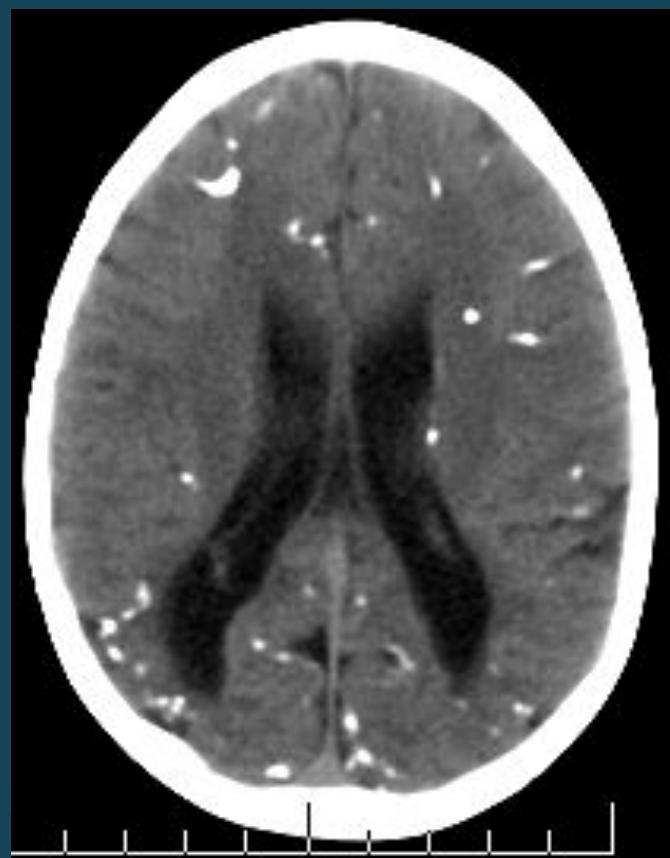

Paciente 2



NEUROquiz

1. Qual o provável agente etiológico?



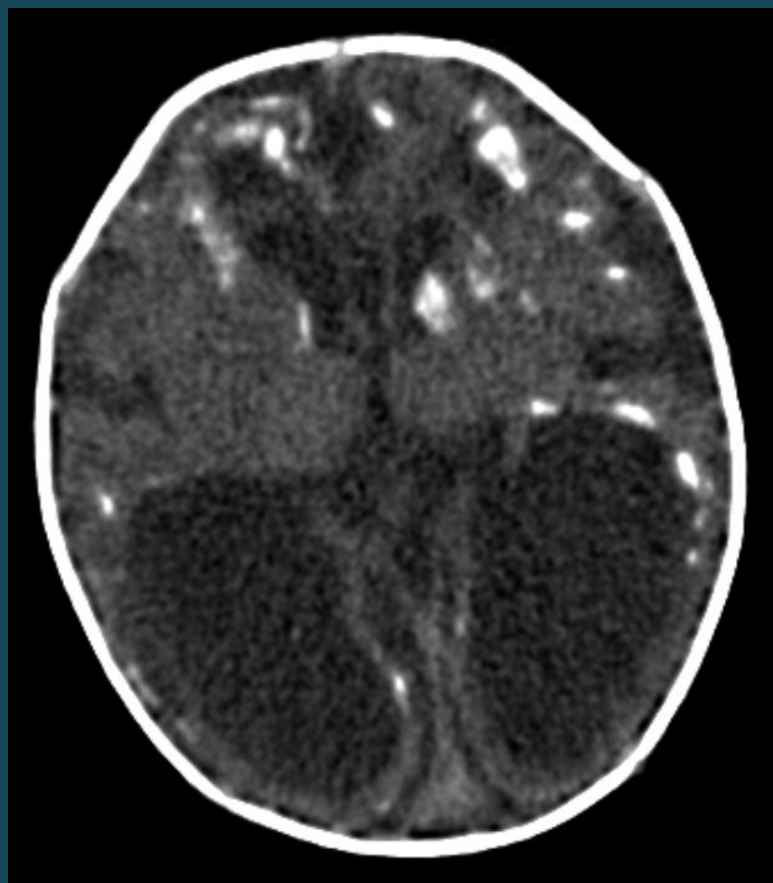

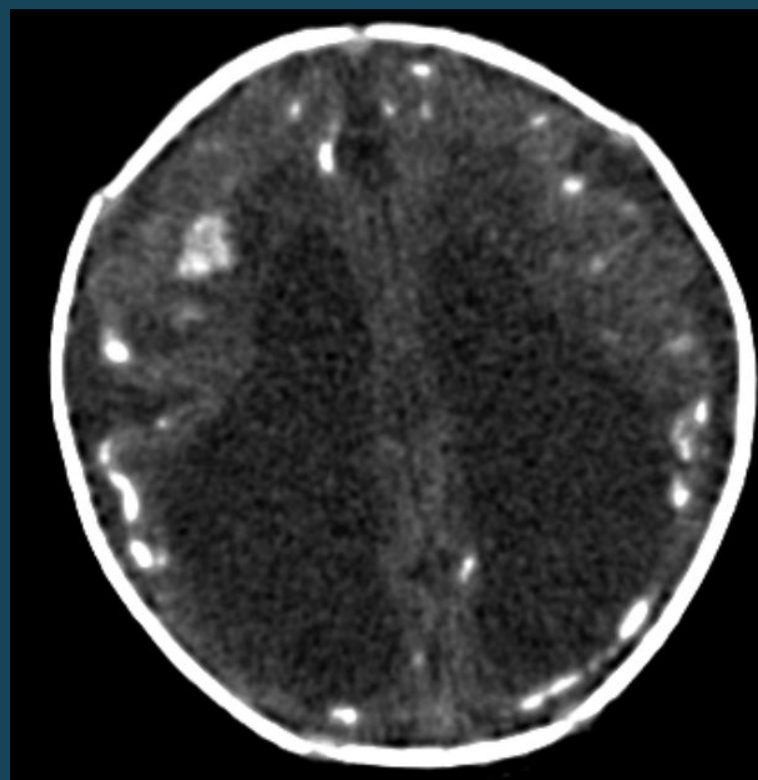

- A. Toxoplasmose
- B. Citomegalovirus
- C. HIV
- D. Chikungunya





NEUROquiz

2. Qual o provável agente etiológico?



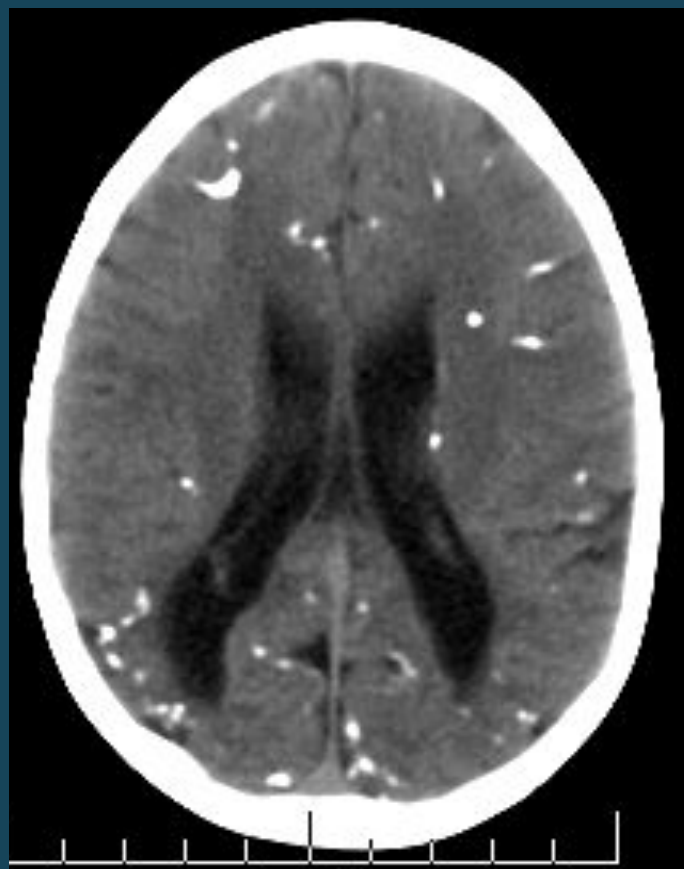

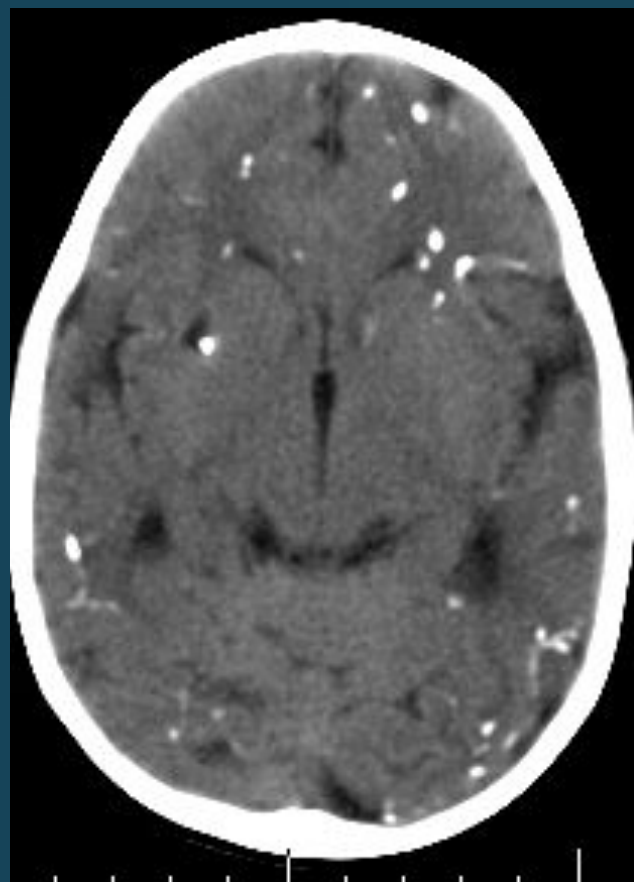

- A. Toxoplasmose
- B. Citomegalovirus
- C. HIV
- D. Chikungunya





NEUROquiz

respostas



NEUROquiz

1. Qual o provável agente etiológico?



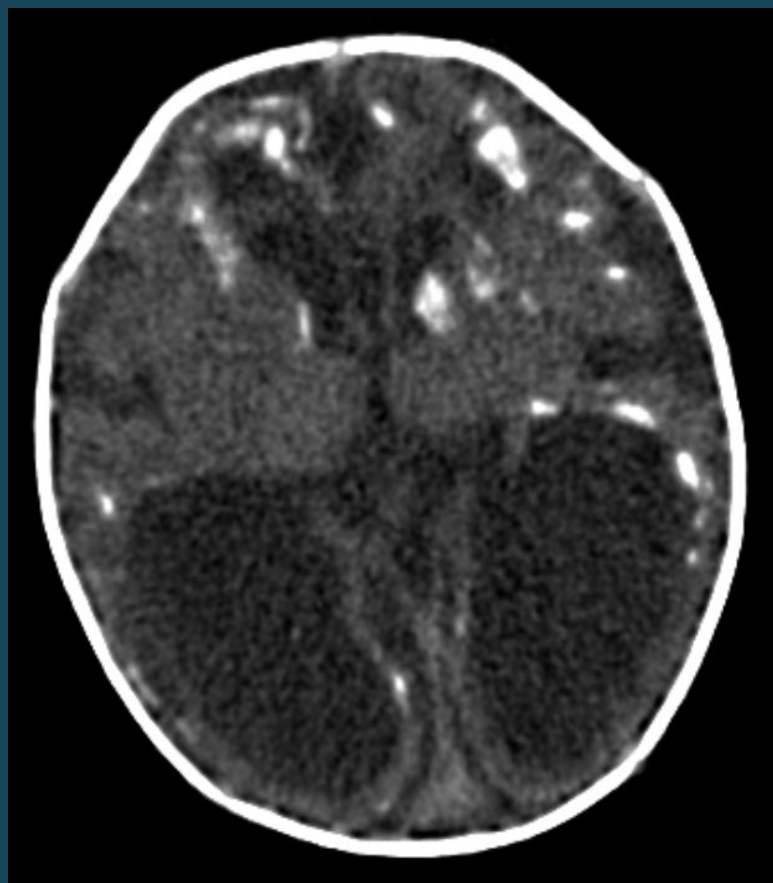

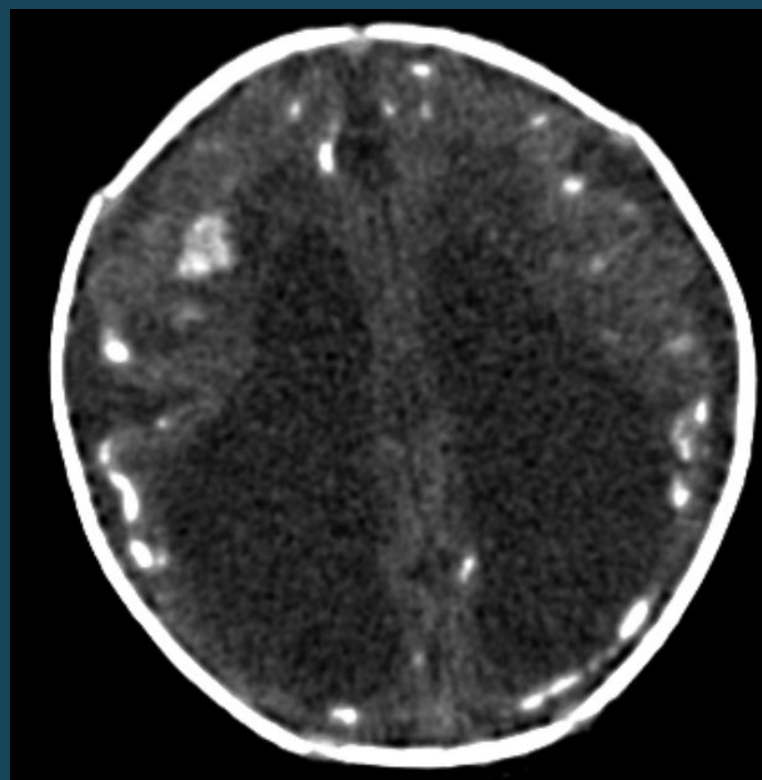

- A. Toxoplasmose
- B. Citomegalovirus**
- C. HIV
- D. Chikungunya





NEUROquiz

2. Qual o provável agente etiológico?



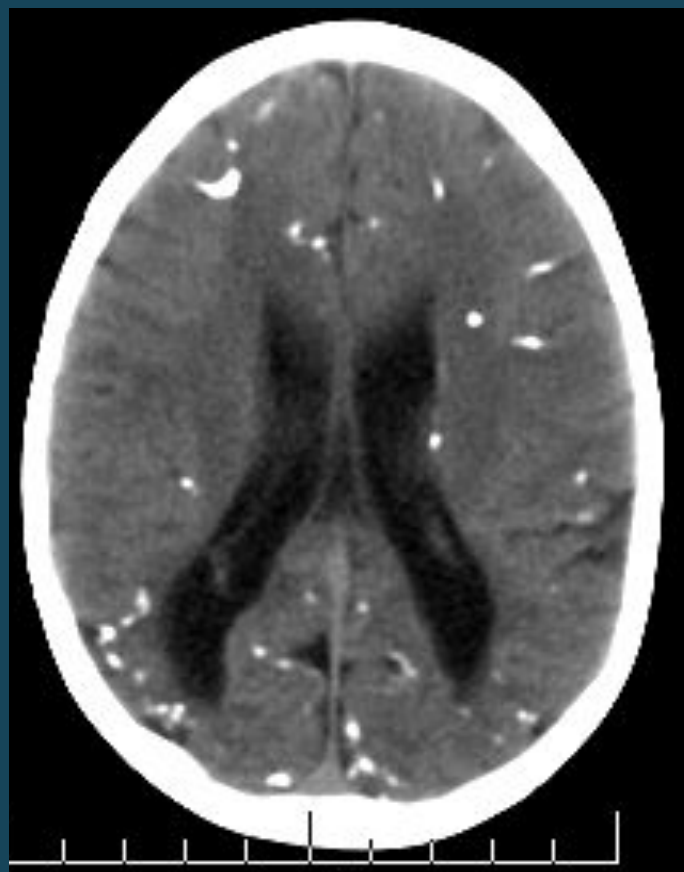

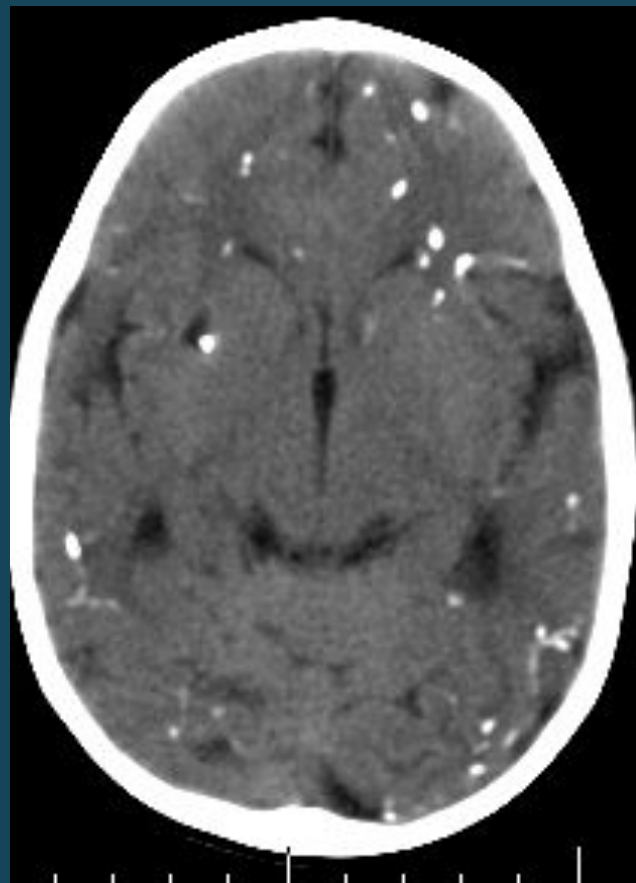

- A. Toxoplasmose
- B. Citomegalovirus
- C. HIV
- D. Chikungunya

NEUROquiz

Discussão

Calcificações TORCHZ



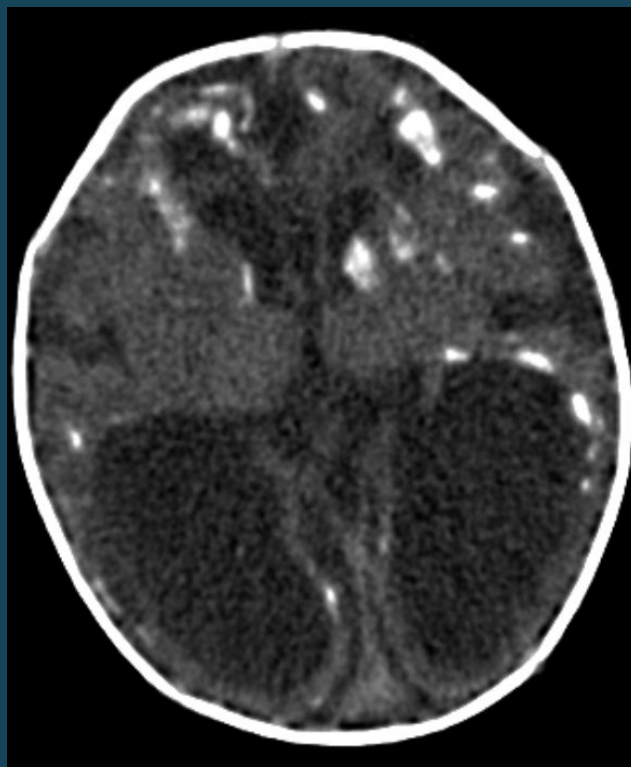

Paciente 1
Calcificações Periventriculares

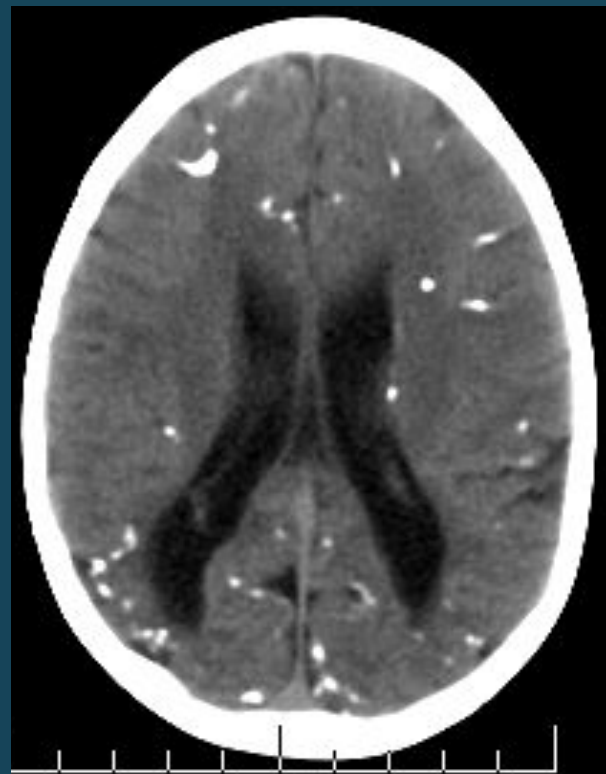

Paciente 2
Calcificações Randômicas

Membrana Aracnoidea

Mensagem:

- **CMV** e **Toxo** são as duas infecções congêntas mais comuns
- Citomegalovirus: calcificações com distribuição PERIVENTRICULAR
- Toxoplasmose: calcificações com distribuição randômica



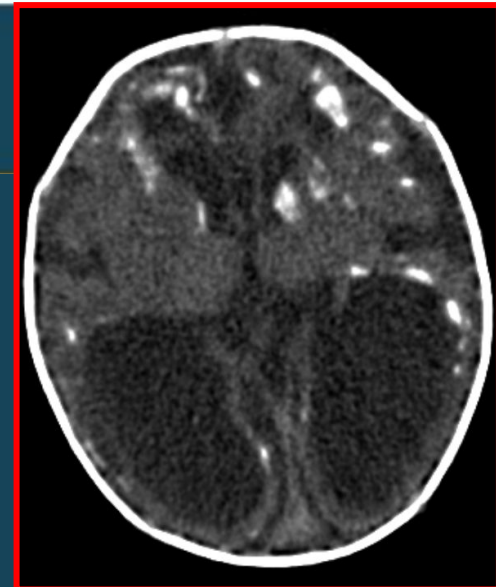

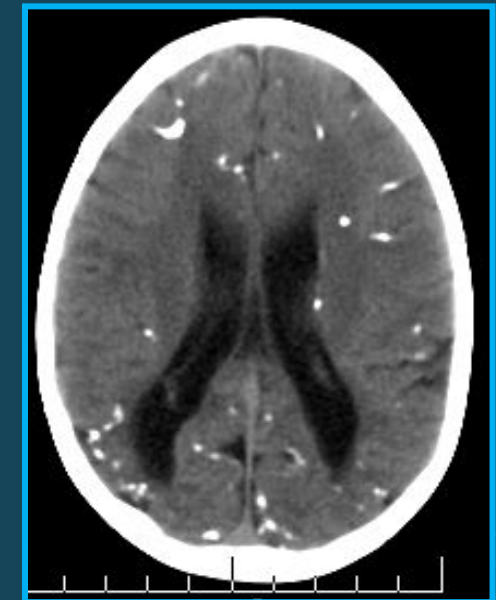

Referências Bibliográficas:



SkyForce Choice

Clinical neuroradiology : the ESNR textbook. Cham : Springer, 2019.

- Imaging of congenital central nervous system infections. Pediatr Radiol . 2018 Apr;48(4):513-523.
- Neuroimaging of Pediatric Central Nervous System Cytomegalovirus Infection. Radiographics . 2010 Nov;30(7):1779-96.



NEUROsky

EDUCAÇÃO CONTINUADA ESPECIALIZADA

www.neurosky.med.br

Neurorradiologia

Seja um NEUROSkyer!

#Siga #Curta #Participe #Capacite #Compartilhe

  @neurosky.med

  @neurosky.med

  @neurosky_med