ESTREANDO ...

• FATO OU FAKE ?

Pequenos aneurismas assintomáticos de segmento cavernoso de ACI não devem ser tratados, tampouco acompanhados, já que o risco de ruptura é baixo e são extra-durais.

FATO

QUAL A RELEVÂNCIA DA AVALIAÇÃO ÓSSEA NOS ANEURISMAS DE CARÓTIDA CAVERNOSA ?



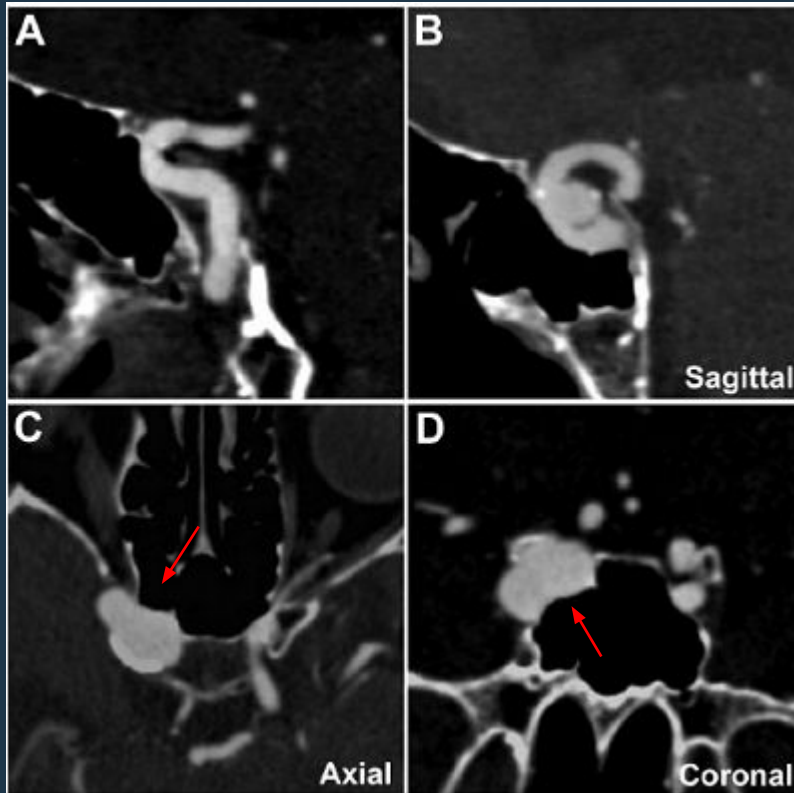

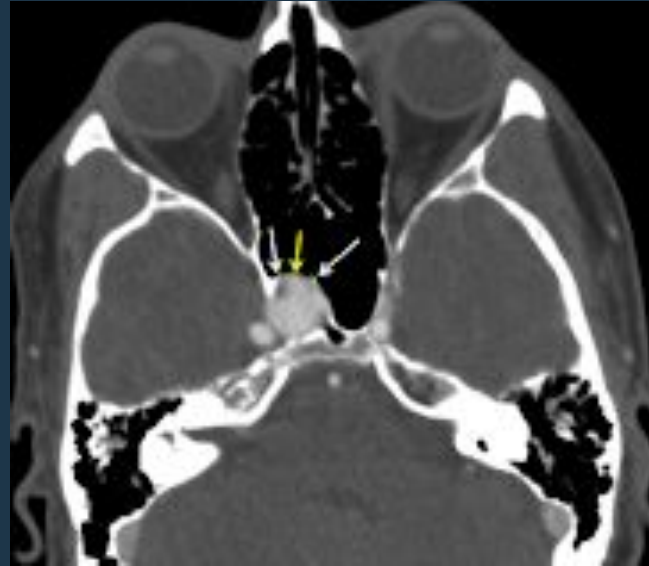

<http://neuroangio.org>

OLHO NO OSSO !!!

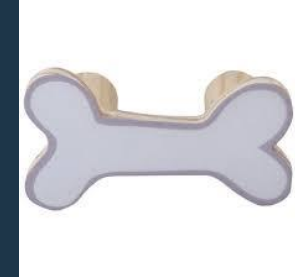

- 2-9 % dos aneurismas intracranianos
- maioria idiopático , traumático e infeccioso menos comuns
- **O relatório , além de conter dados como tamanho, relação com seio cavernoso, glândula hipofisária, calcificações e trombozes parietais DEVE conter a relação com a parede do seio esfenoidal, pois caso esteja erodida ou adelgada indica-se tratamento pelo risco de ruptura e epistaxe maligna**

Some parameters for treatment of small CCAs may be size independent. Anatomical extension into the subarachnoid space or evidence of significant osseous erosion may render patients at risk for subarachnoid hemorrhage or potentially fatal epistaxis (Fig. 4).^{8,29,34,35,56} Further-

FATO

QUAL A RELEVÂNCIA DA AVALIAÇÃO ÓSSEA NOS ANEURISMAS DE CARÓTIDA CAVERNOSA ?



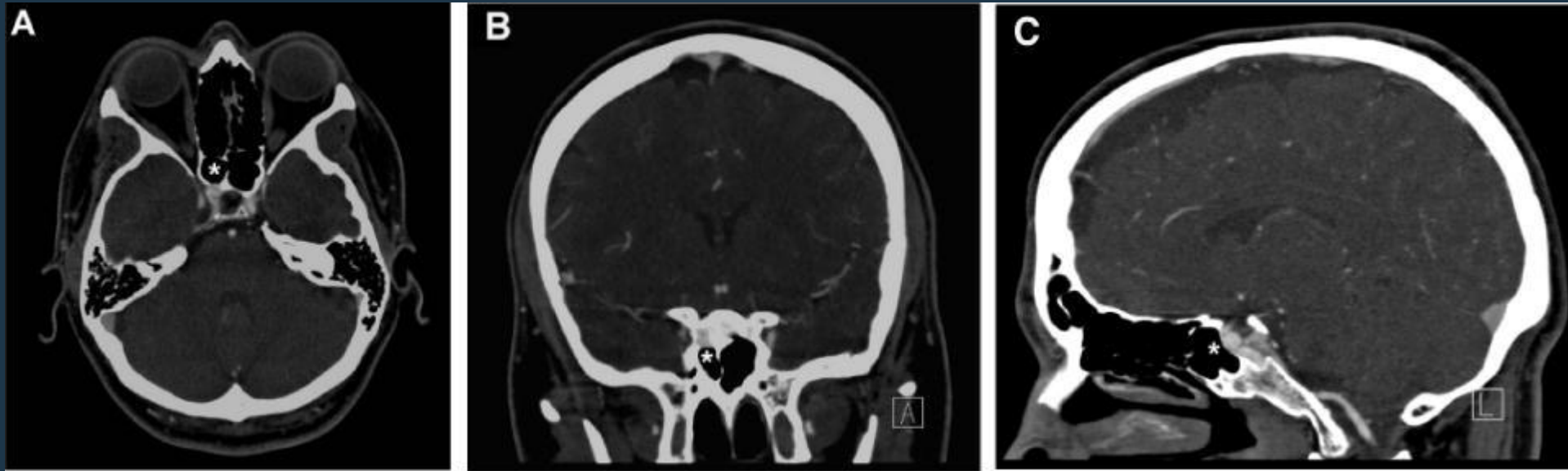

- Apesar de baixo risco de ruptura, aneurismas cavernosos pequenos devem ser acompanhados de forma seriada através de exames de imagem caso não estejam erodindo/adelgaçando parede esfenoidal, pois há risco de crescimento e instabilidade.

Cavernous carotid aneurysms: to treat or not to treat?



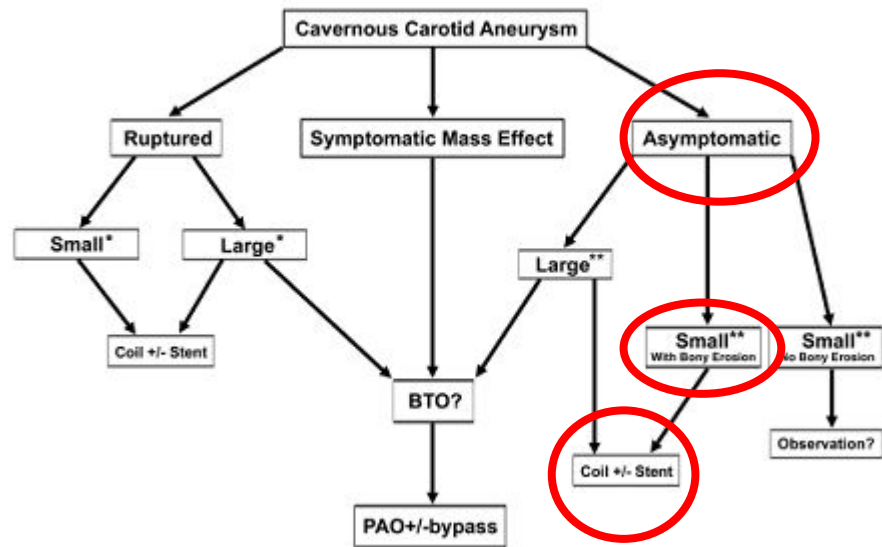

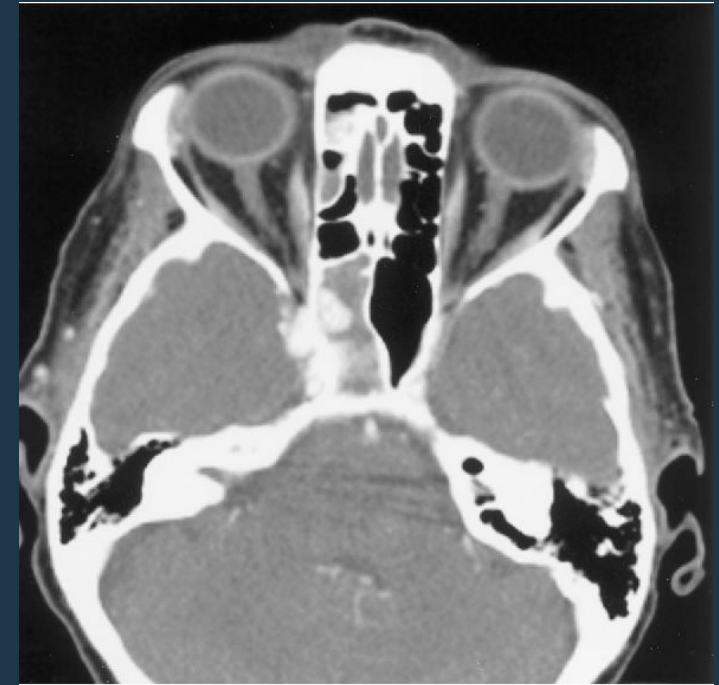

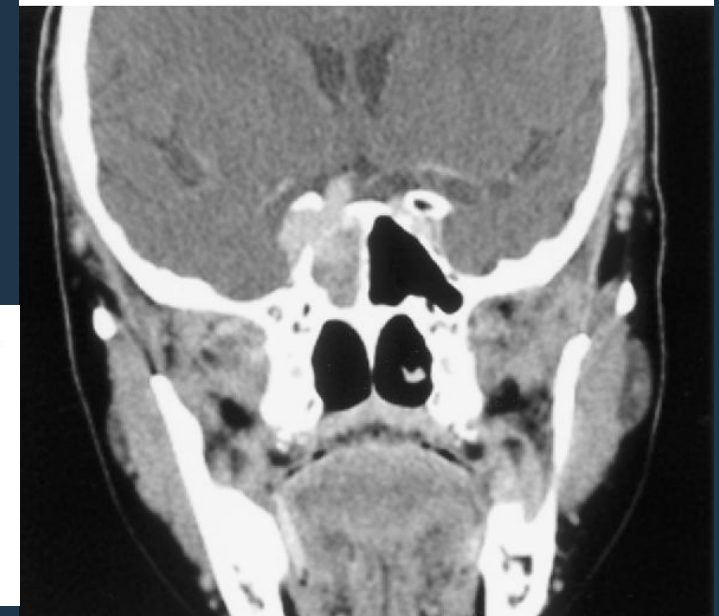

CAVERNOUS CAROTID ANEURYSM PRESENTING WITH EPISTAXIS

Houtan Chaboki, MD,¹ Aman B. Patel, MD,² Stephen Freifeld, MD,³
Mark L. Urken, MD,¹ Peter M. Som, MD⁴

¹ Department of Otolaryngology, The Mount Sinai Medical Center, Box 1189, One Gustave L. Levy Place, New York, NY, 10029-3136

² Departments of Neurosurgery and Radiology, The Mount Sinai Medical Center, New York, New York

³ 454 Morris Avenue, Springfield, New Jersey

⁴ Departments of Radiology and Otolaryngology, The Mount Sinai Medical Center, New York, New York

Accepted 27 February 2004

Published online 9 July 2004 in Wiley InterScience (www.interscience.wiley.com). DOI: 10.1002/hed.20081



NEUROsky

EDUCAÇÃO CONTINUADA ESPECIALIZADA

NEURORRADIOLOGIA



[neurosky.med.br](https://www.instagram.com/neurosky.med.br)

#Siga #Curta #Participe #Capacite #Compartilhe