



Dica **semiológica** da neurosky!

ARRASTE PARA CONFERIR →

Qual dos casos abaixo necessita de angioTC intracraniana com urgência?



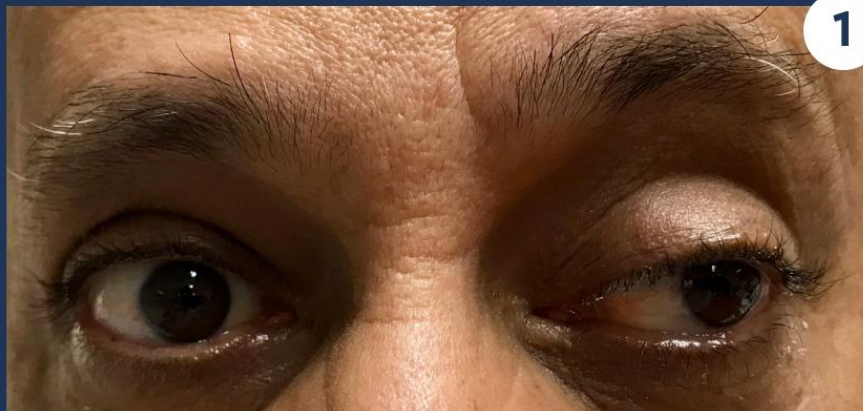

1



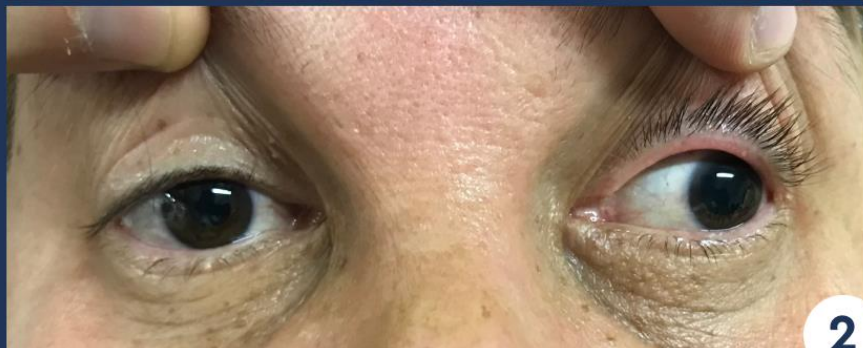

2

Olhar primário



neurosky

CASO 1 OU 2?

Deixe a sua opinião nos
comentários

RESPOSTA: CASO 2



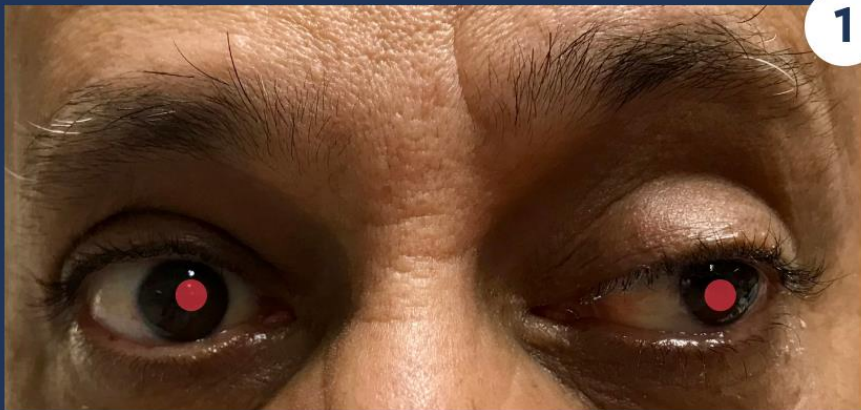

1



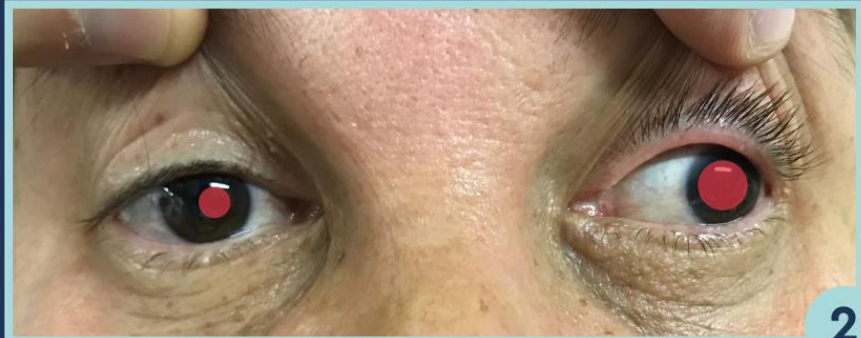

2

Olhar primário

Vasos na pia mater irrigam a superfície do nervo, incluindo as fibras pupilares (danificadas por lesões compressivas).



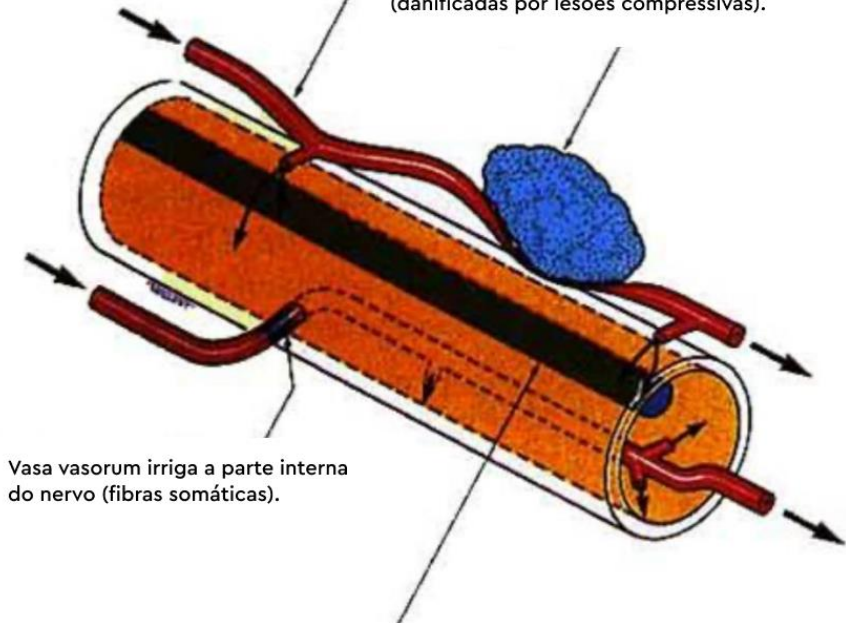

Vasa vasorum irriga a parte interna do nervo (fibras somáticas).

Fibras pupilares são mais dorsais e periféricas.



neurosky

neurosky.med.br