1. Qual a sua hipótese diagnóstica?

Masc, 50 anos, fraqueza de MMSS.



NEUROquiz



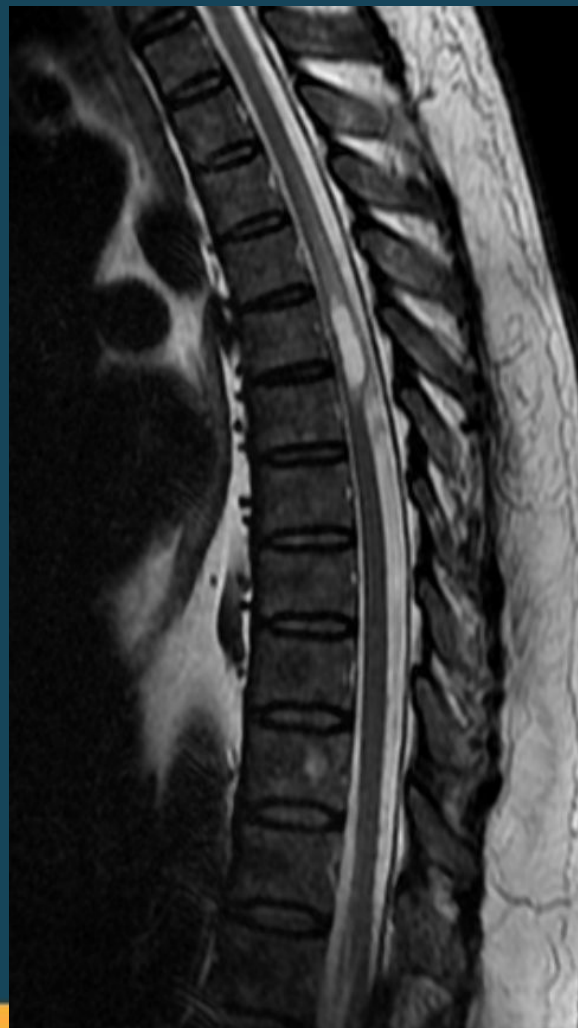

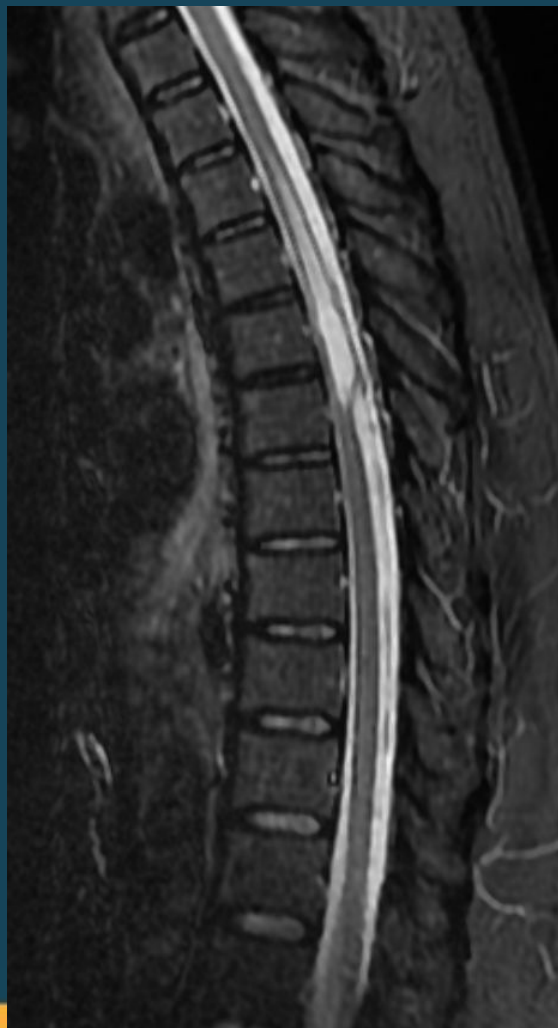

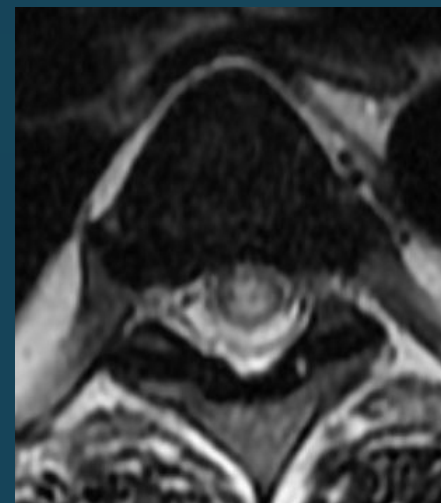

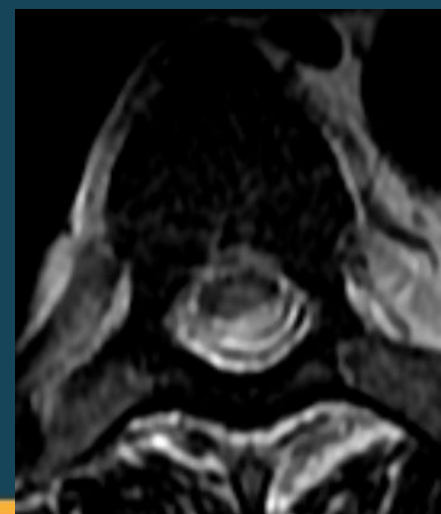

- A. Astrocitoma
- B. Cisto aracnoide
- C. Neurocisticercose
- D. Membrana aracnoidea





NEUROquiz

respostas

1. Qual a sua hipótese diagnóstica?

Masc, 50 anos, fraqueza de MMSS.



NEUROquiz



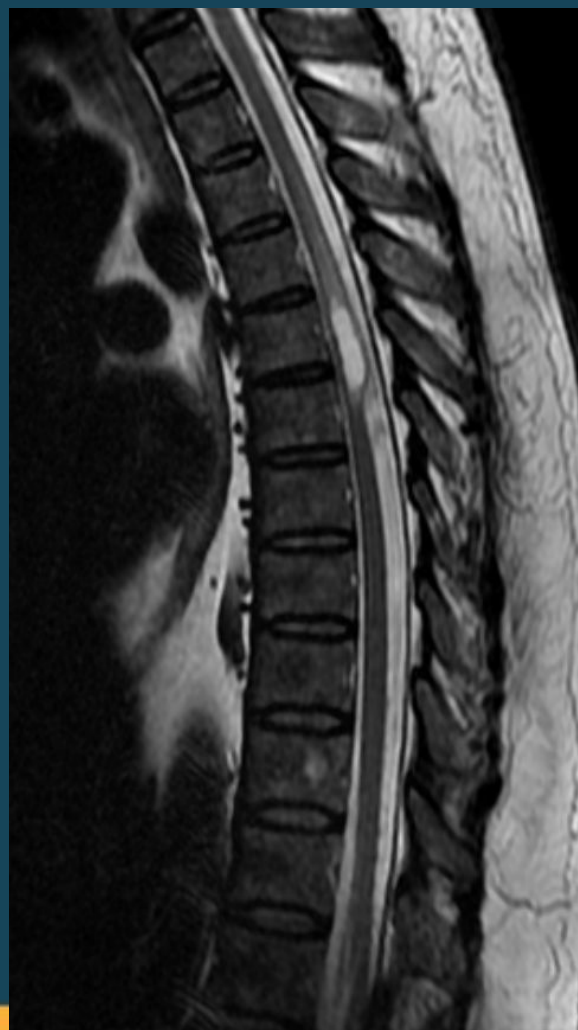

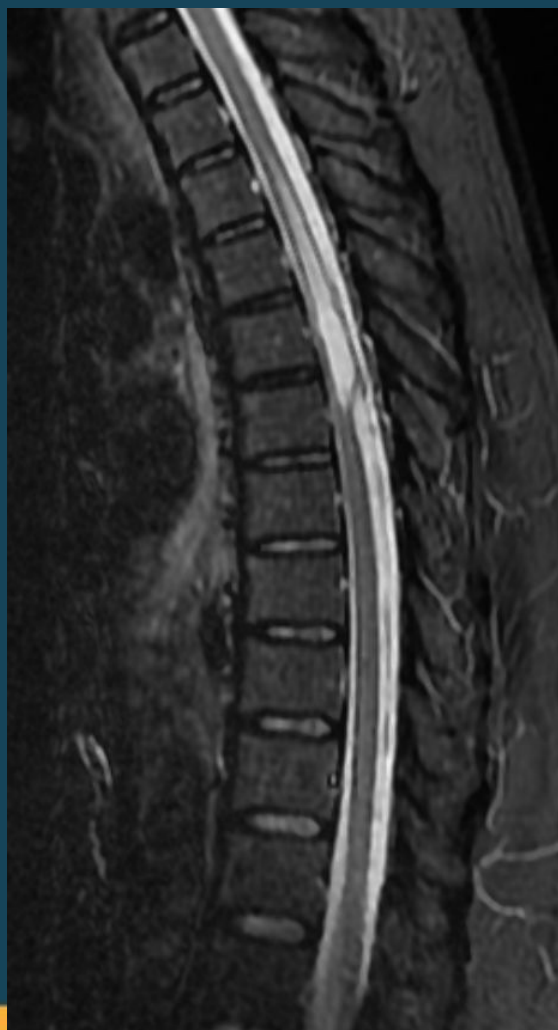

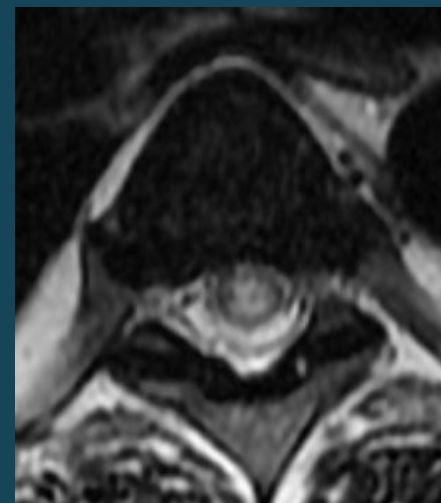

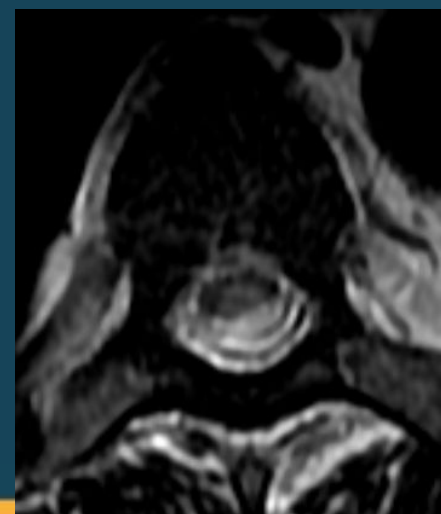

- A. Astrocitoma
- B. Cisto aracnoide
- C. Neurocisticercose
- D. Membrana aracnoidea





NEUROquiz

Discussão

Membrana Aracnoidea



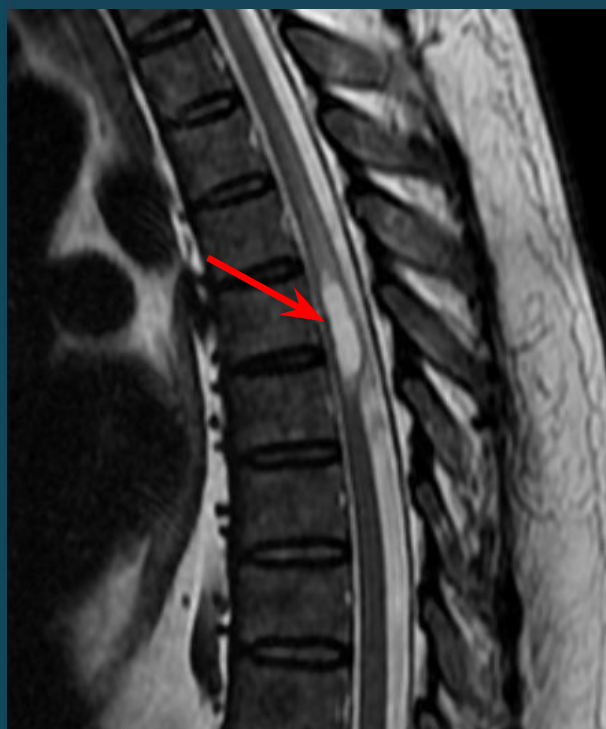

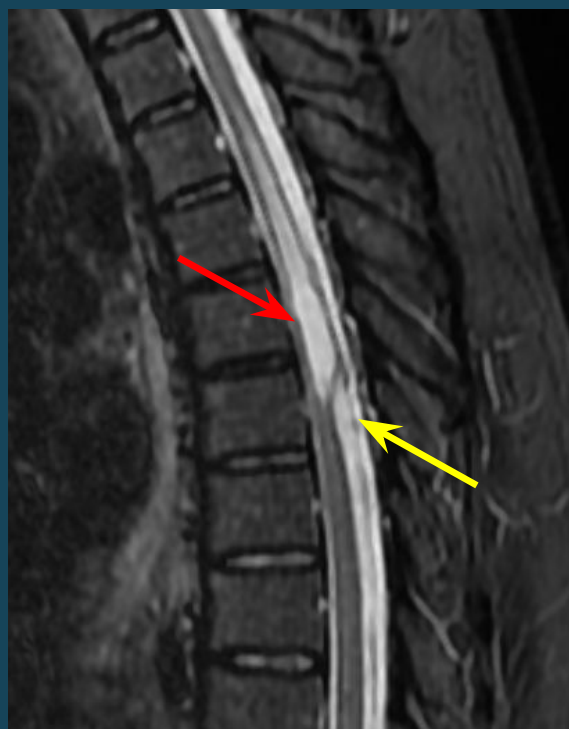

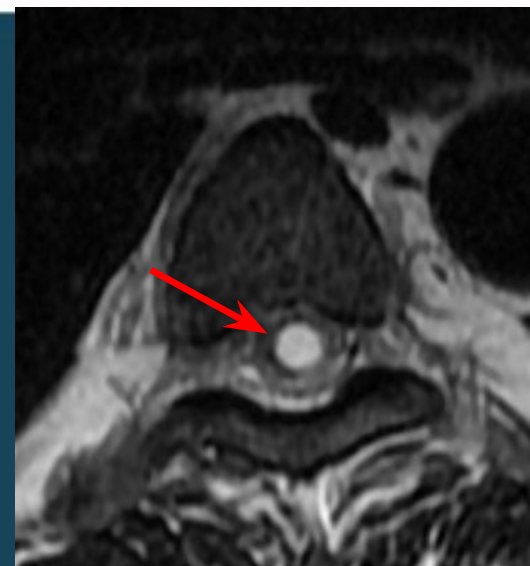

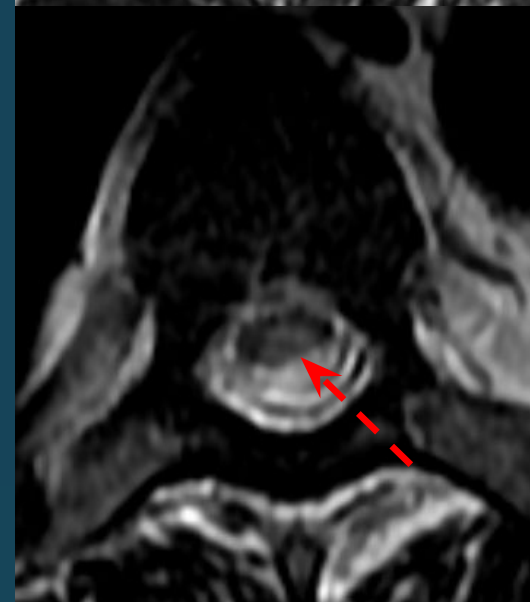

Cavidade hidrossiringomiélica no nível de T7 (**setas vermelhas**)

Segmento de afilamento abrupto da medula (**seta tracejada**)

Aspecto em bisturi da coluna líquórica retromedular (**seta amarela**)

Membrana Aracnoidea

Aspectos gerais:

- Raro
- Bandas transversas de tecido aracnoide na face dorsal da medula
- Etiologia incerta
- 80% na região torácica (T3-T7)

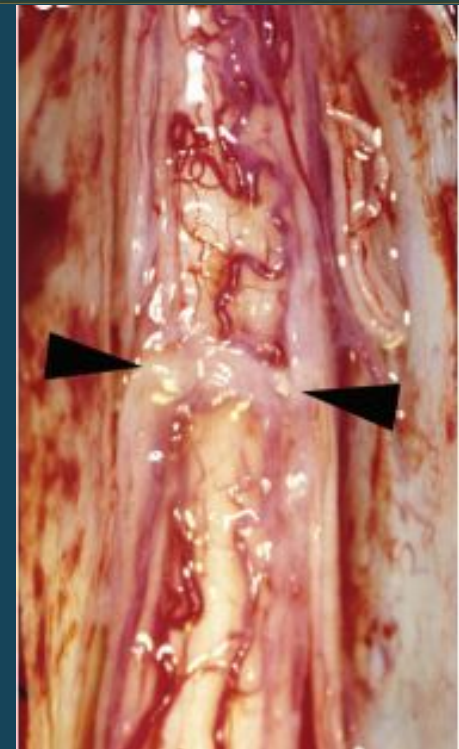

AJNR Am J Neuroradiol. 2013 May;34(5):1104-10

Pode ser uma das causas de hidrossiringomielia!!!

Membrana Aracnoidea

- **Achados de Imagem:**
- Afilamento abrupto da face dorsal da medula
- Aspecto em bisturi da coluna líquórica retromedular
- Alteração de sinal da medula acima ou abaixo do segmento acometido (pré-siringe ou hidrossiringomielia)



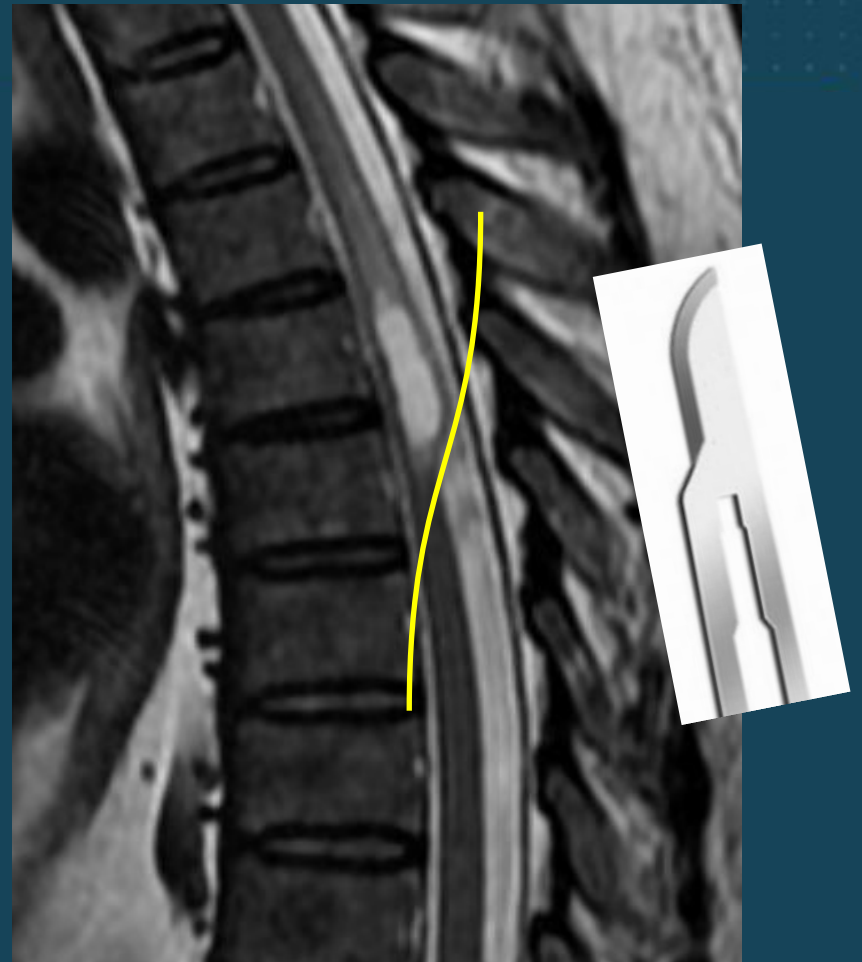

Diagnóstico radiológico



Tratamento cirúrgico

Membrana Aracnoidea

Diagnósticos Diferenciais



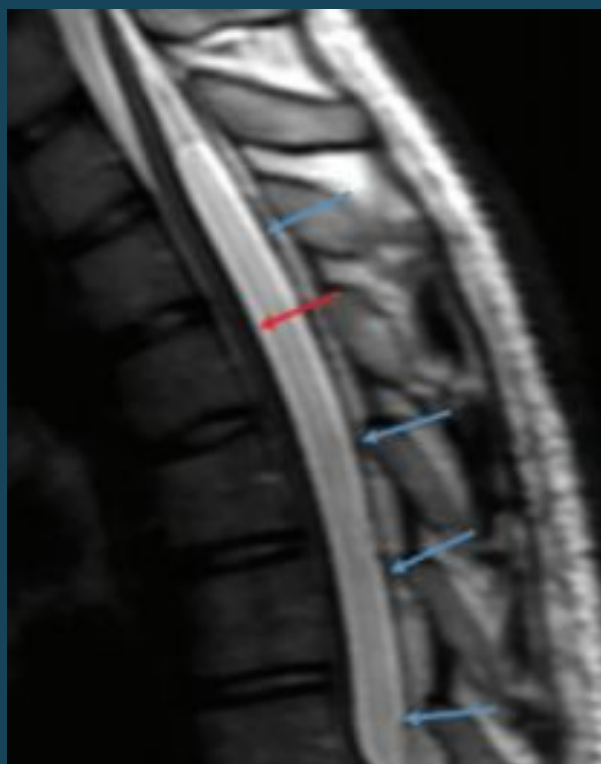

Cisto Aracnoide



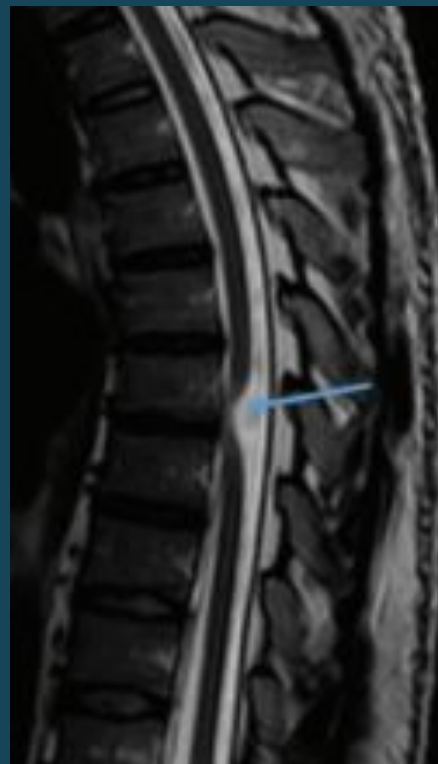

Herniação Ventral da Medula

Referências Bibliográficas:



SkyForce Choice

Dorsal Thoracic Arachnoid Web and the “Scalpel Sign”: A Distinct Clinical-Radiologic Entity. *AJNR Am J Neuroradiol* . 2013 May;34(5):1104-10.

- An Overview of Arachnoid Webs. *J Neurol Neuromed*. 2016;1(6): 66-68.

- Imaging Findings in Dorsal Thoracic Arachnoid Web and the Differential Diagnosis of “Scalpel Sign”. *Neurographics*. 2020; 10(2):96-102.



NEUROsky

EDUCAÇÃO CONTINUADA ESPECIALIZADA

www.neurosky.med.br

Neurorradiologia

Seja um NEUROSkyer!

#Siga #Curta #Participe #Capacite #Compartilhe

  @neurosky.med

  @neurosky.med

  @neurosky_med