Qual o seu diagnóstico??



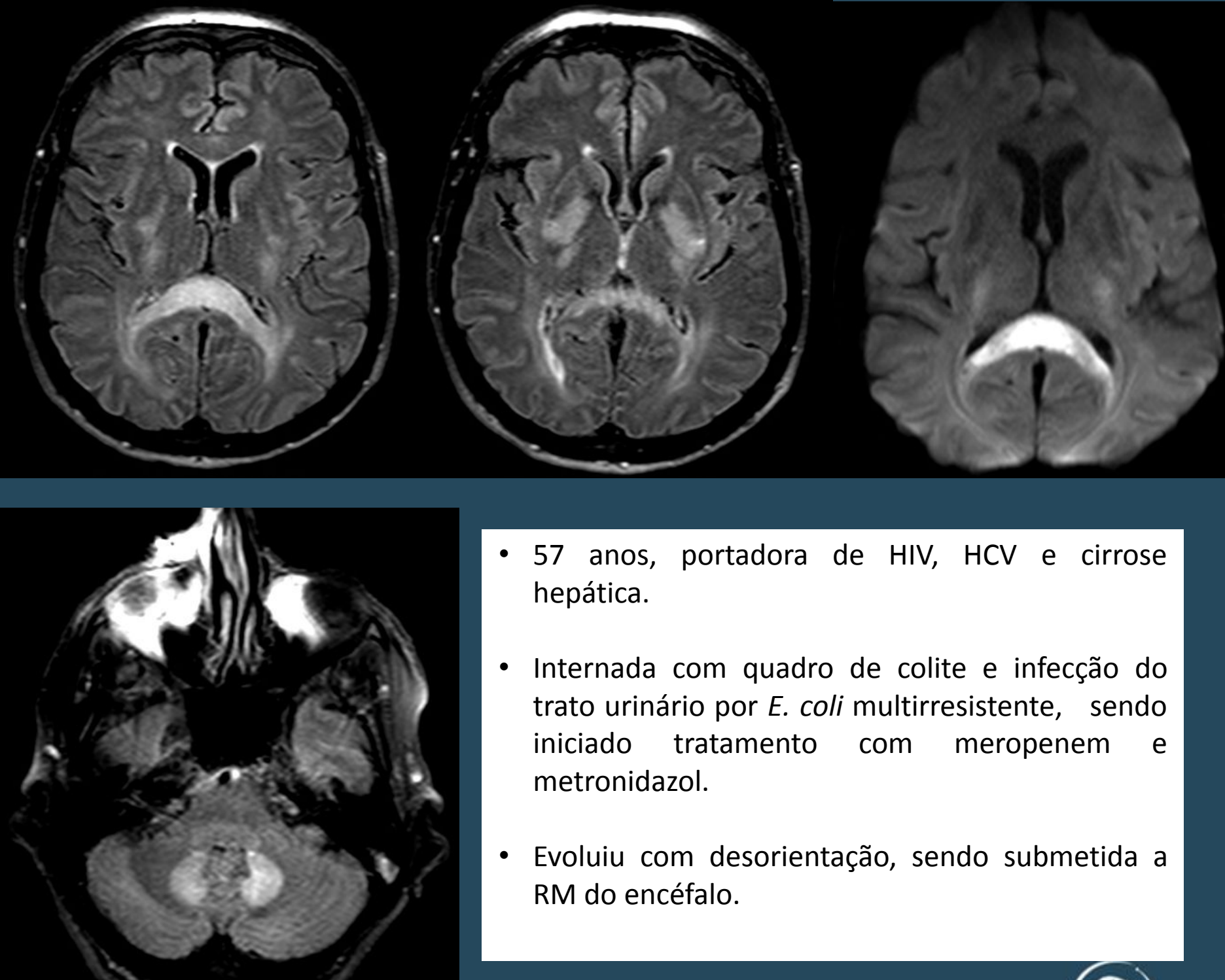

- 57 anos, portadora de HIV, HCV e cirrose hepática.
- Internada com quadro de colite e infecção do trato urinário por *E. coli* multirresistente, sendo iniciado tratamento com meropenem e metronidazol.
- Evoluiu com desorientação, sendo submetida a RM do encéfalo.

Pistas para o diagnóstico

Lesão esplênio do corpo caloso + Lesão de denteados



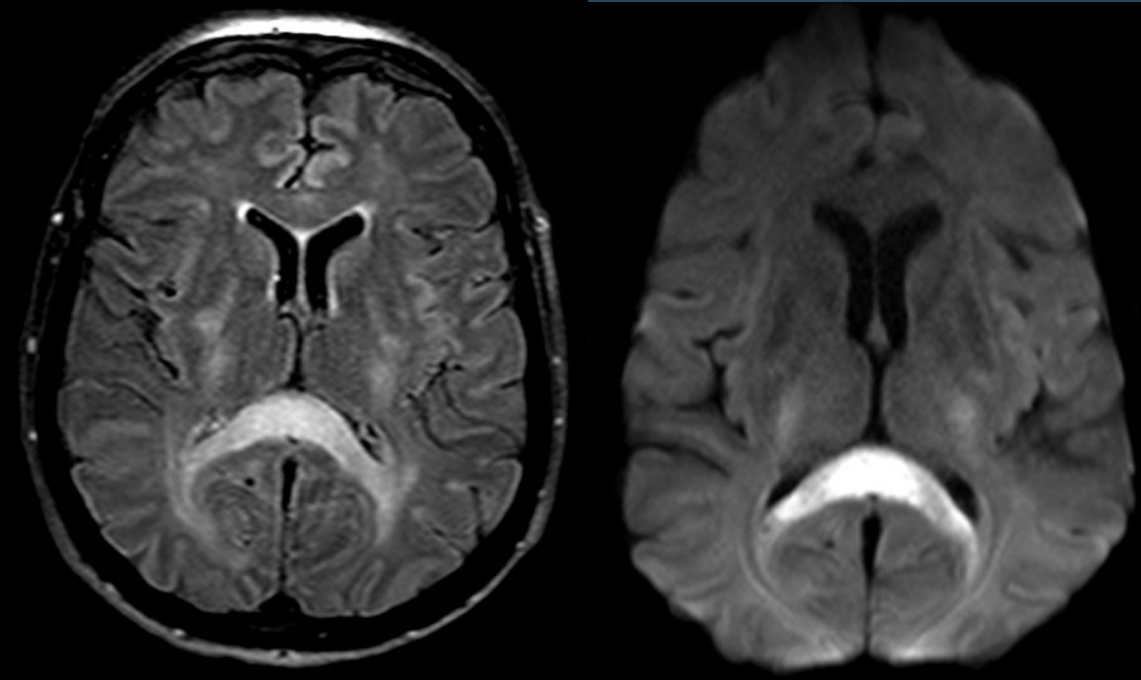

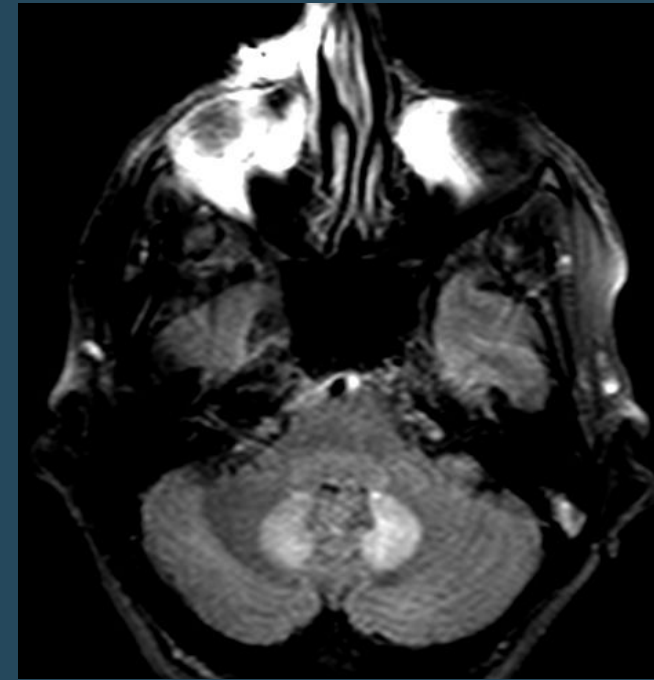

- ✓ Sintomas neurológicos após introdução ou tratamento prolongado
- ✓ *90% tem lesão de denteados*

Outras alterações

- Lesão de esplênio de corpo caloso
 - Lesão de tronco encefálico
 - Núcleos da base
 - Tálamos
 - Substância branca subcortical
- ✓ Prognóstico favorável se precocemente diagnosticado
 - ✓ Doença hepática é a principal co-morbidade associada



NEUROsky

EDUCAÇÃO CONTINUADA ESPECIALIZADA

NEURORRADIOLOGIA



[neurosky.med](https://www.instagram.com/neurosky.med)

#Siga #Curta #Participe #Capacite #Compartilhe